



Presidenti
Vincenzo Bellotti
Monica Corrao

Presidenti onorari
Adalberto Costato
Antonio Virgili



Ac•Fe

ACNE FERRARA 2017
14° MEETING di AGGIORNAMENTO
SU ACNE e DERMATOSI CORRELATE

FERRARA, 24-25 NOVEMBRE 2017
FERRARA FIERE CONFERENZE



AZIENDA OSPEDALIERO-UNIVERSITARIA SANT' ANNA
CLINICA DI CHIRURGIA PLASTICA RICOSTRUTTIVA

Direttore: Prof. Carlo Riberti



LA TERAPIA CHIRURGICA



HOSPITAL



Età di insorgenza: 20-50 aa.

**Puo' tuttavia manifestarsi a qualunque età
Normalmente dopo l'adolescenza**

**Prevalenza sesso
femminile**

**In 1/3 circa dei pz vi
è un familiare affetto**



**Possibile correlazione
con gli ormoni sessuali**

**Possibile correlazione
con l'obesità**

MALATTIE ASSOCIATE

- **Artrite**
- **Morbo di Crohn**
- **Depressione**
- **Acne di tipo grave**

Incidenza: intorno all' 1%

in leggero aumento



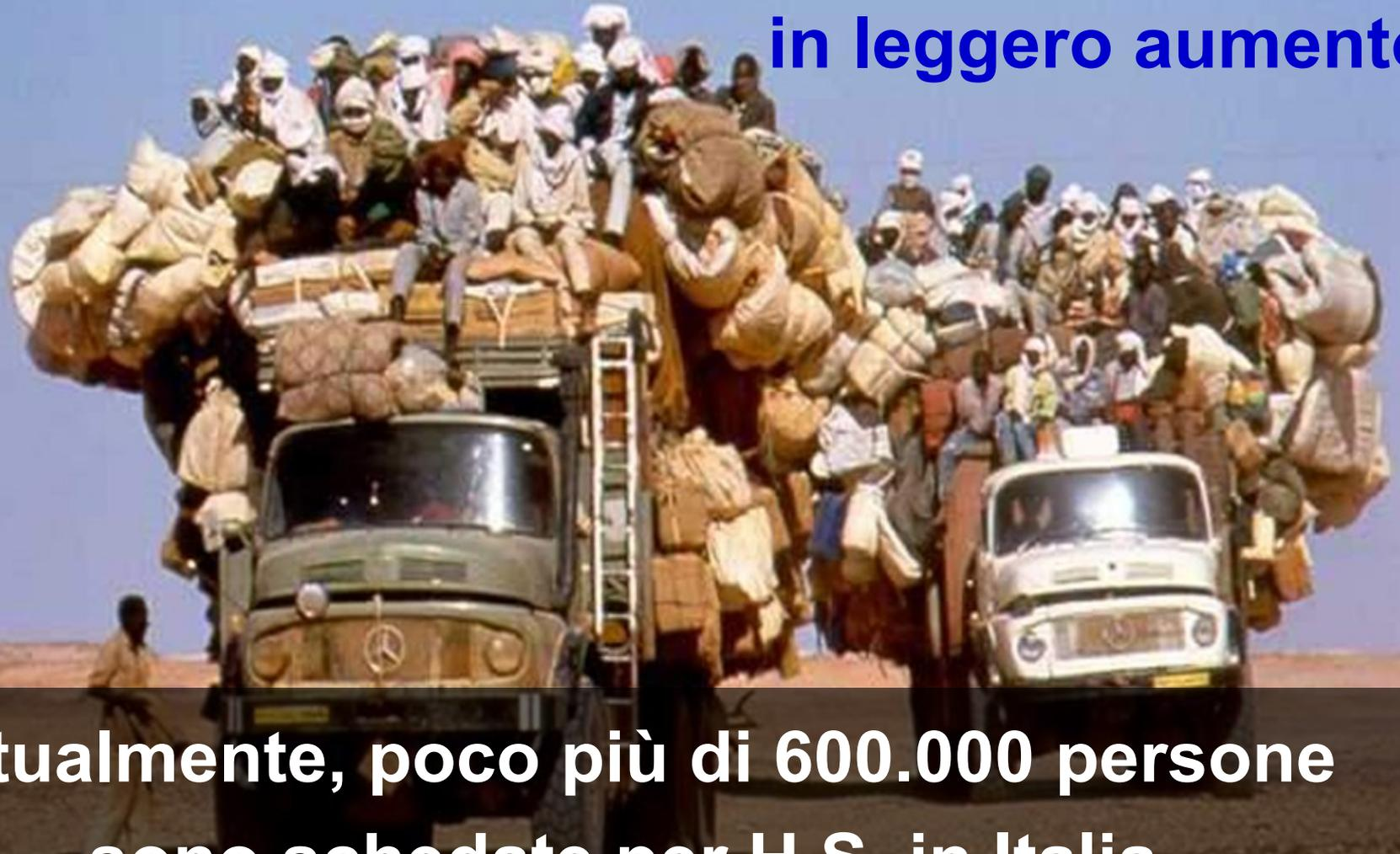

Attualmente, poco più di 600.000 persone sono schedate per H.S. in Italia

→ ma tale dato è sottostimato !

2 SOLUZIONI



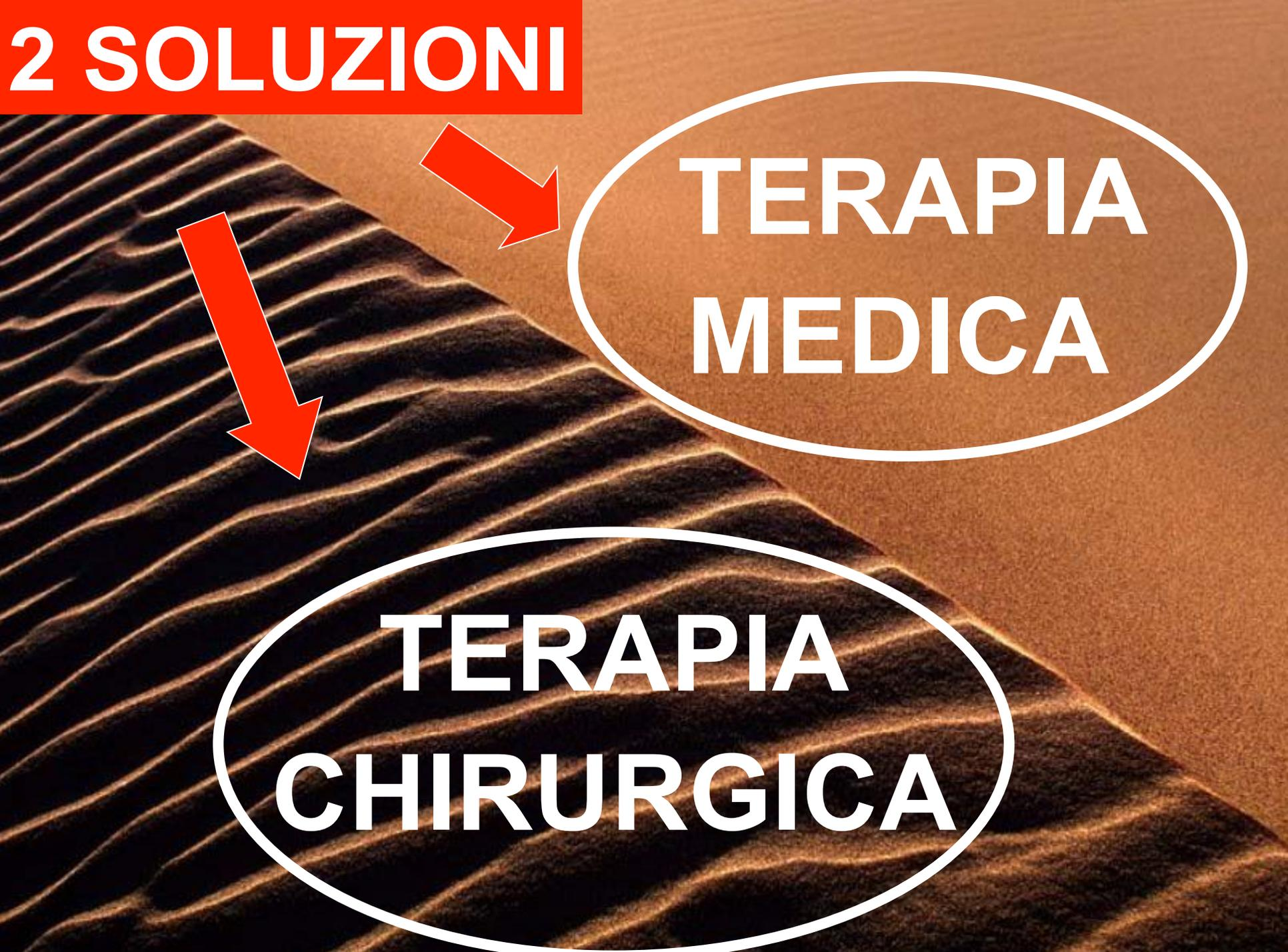

**TERAPIA
MEDICA**

**TERAPIA
CHIRURGICA**



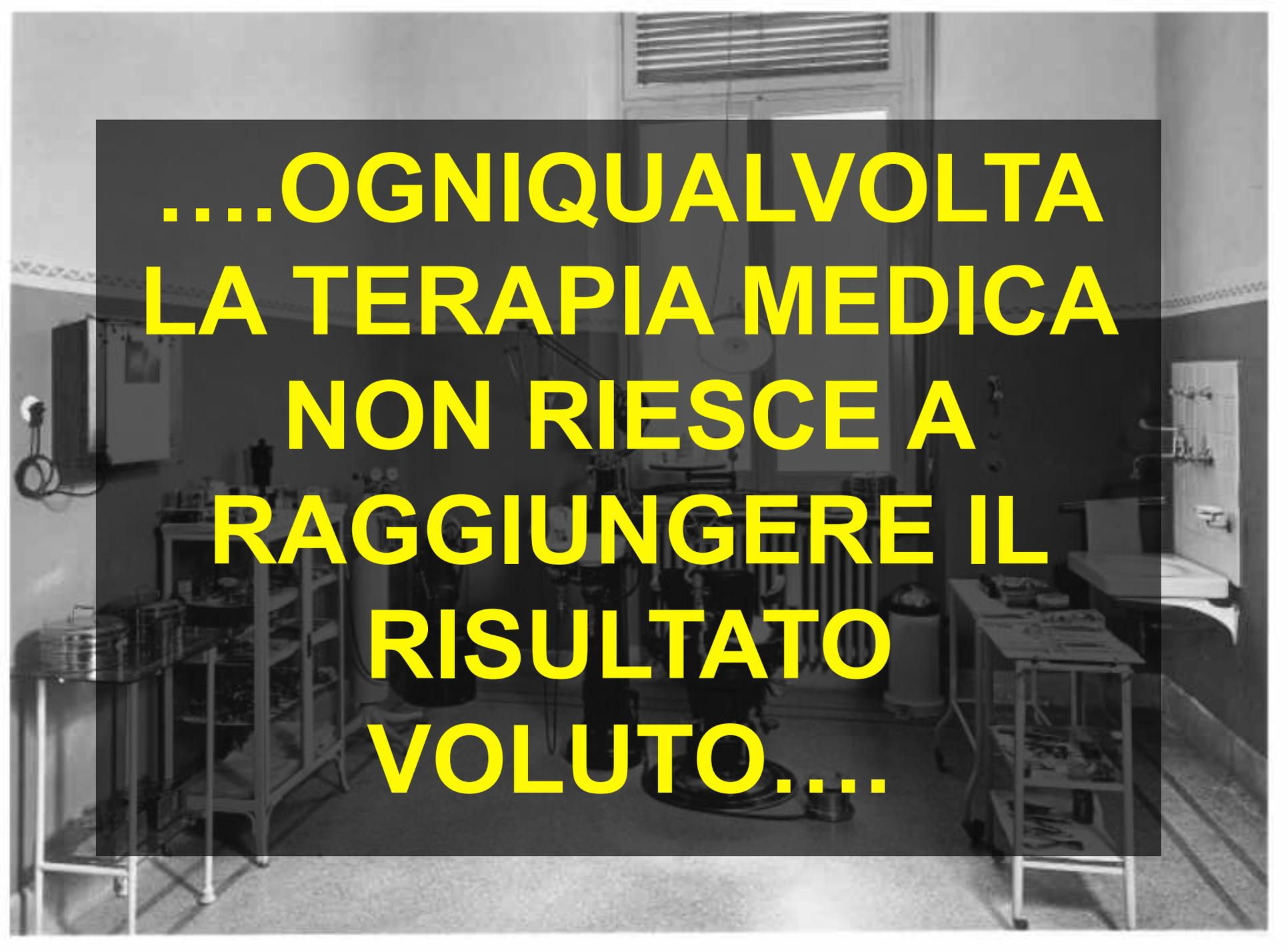

**....OGNIQUALVOLTA
LA TERAPIA MEDICA
NON RIESCE A
RAGGIUNGERE IL
RISULTATO
VOLUTO....**



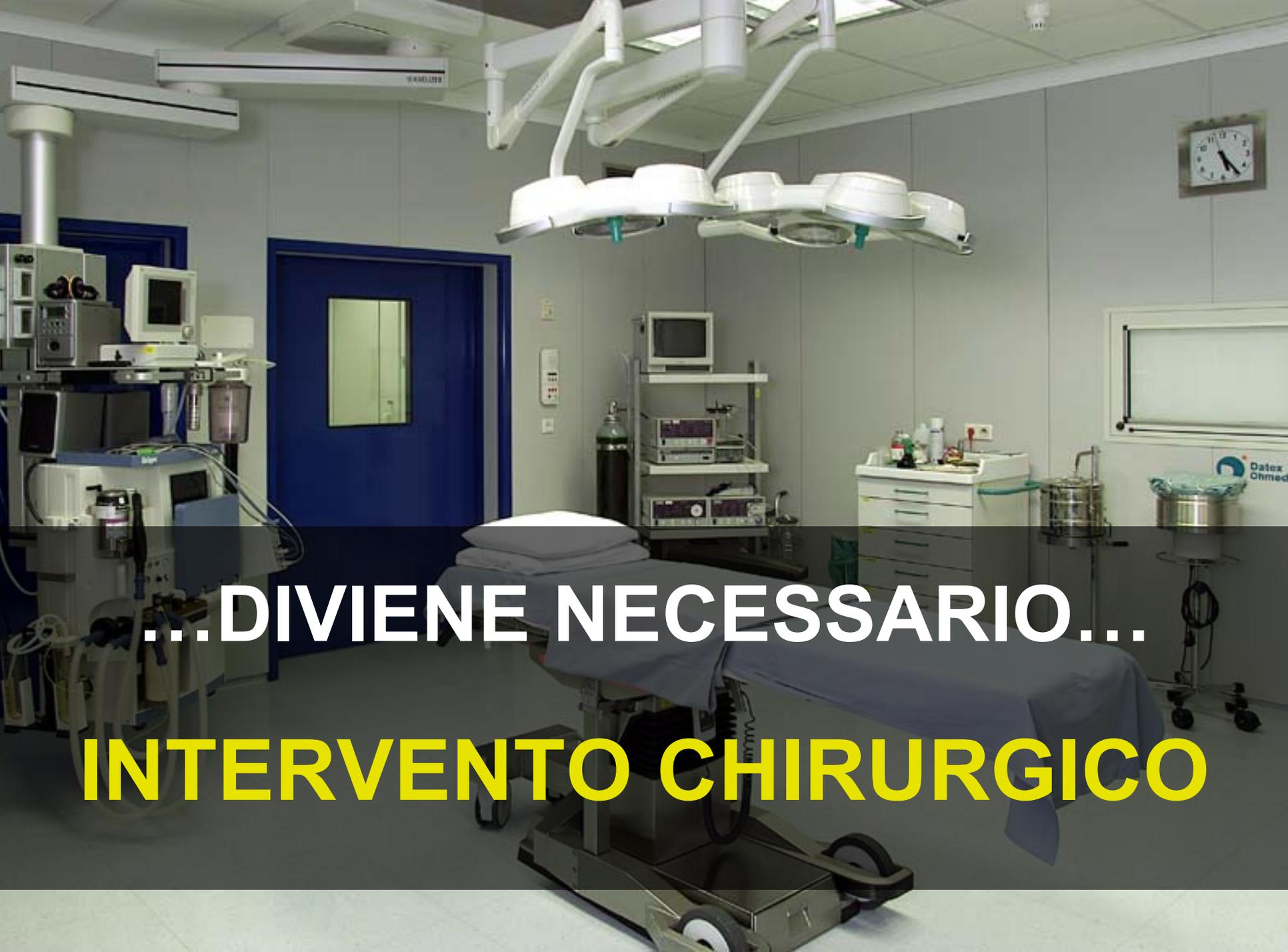

...DIVIENE NECESSARIO...

INTERVENTO CHIRURGICO

TERAPIA CHIRURGICA

L' exeresi chirurgica consente
l' asportazione totale della lesione.

Il gesto demolitivo è condizionato da :

SEDE DELLA LESIONE

ESTENSIONE DELLA LESIONE

CONDIZIONI GENERALI DEL PAZIENTE

→ POSSIBILITA' RICOSTRUTTIVE !

**Fondamentale è quindi
un' accurata valutazione
preoperatoria della lesione
e delle differenti opzioni
riparative....**



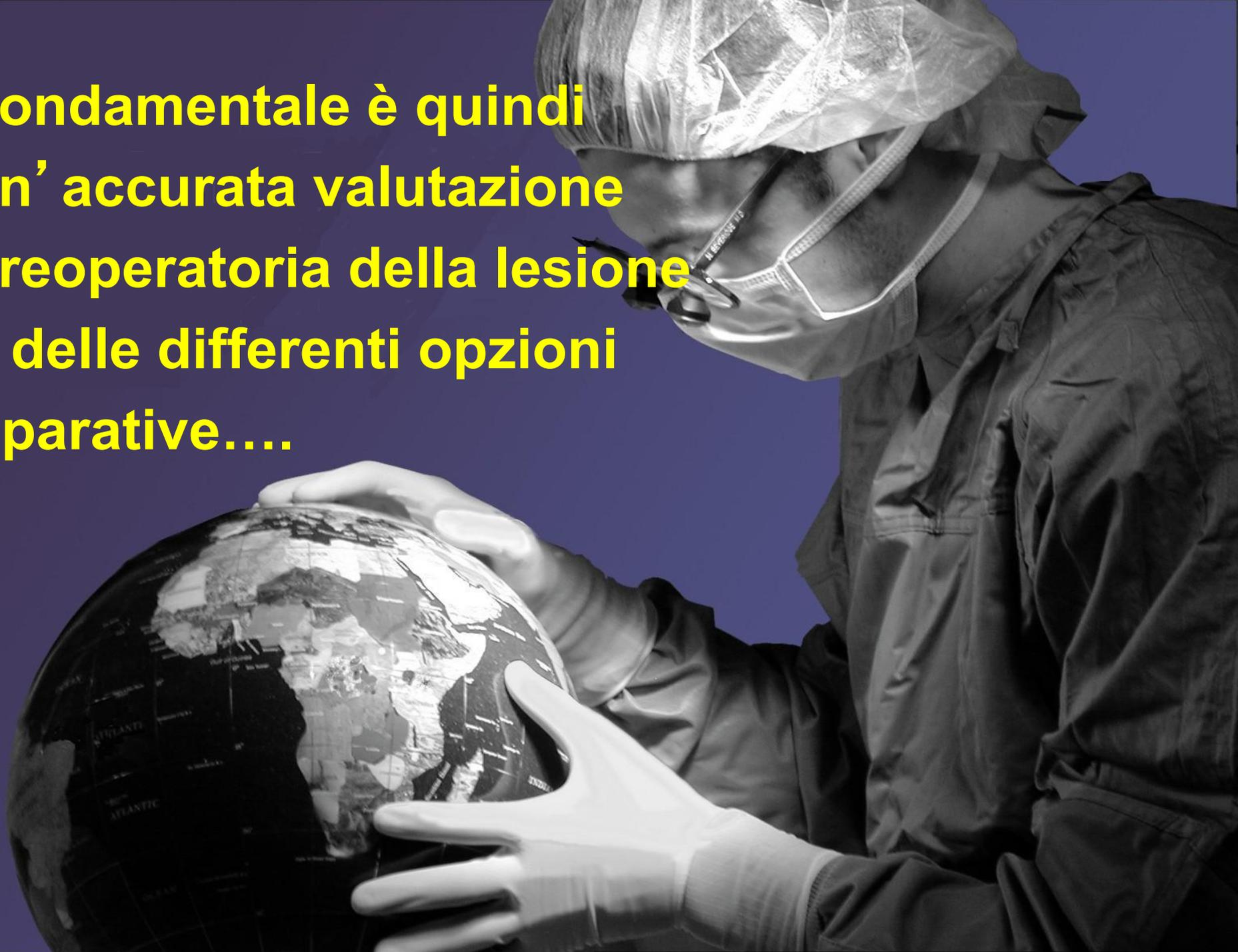

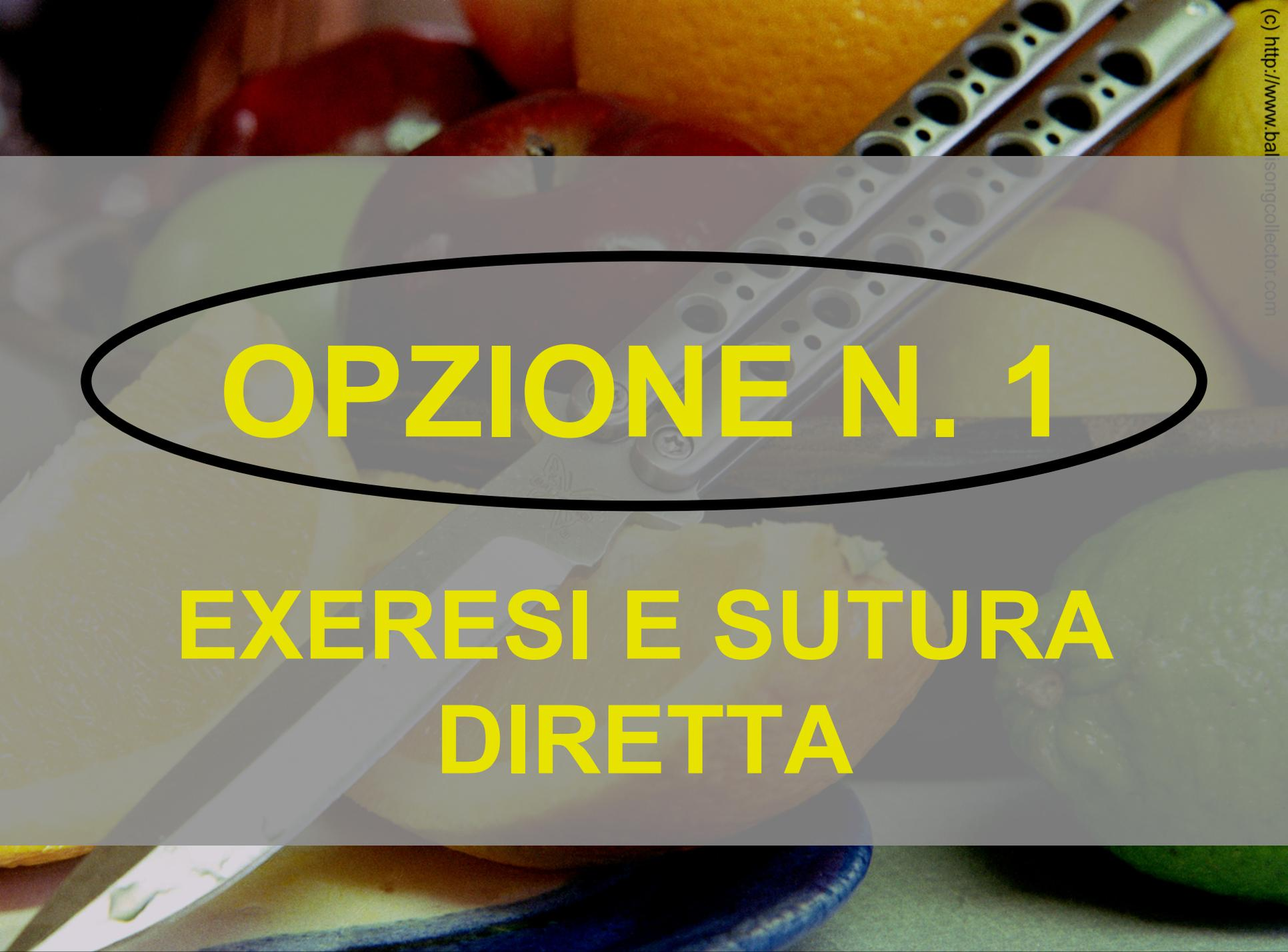

The background of the slide is a still life photograph. In the foreground, there is a silver surgical instrument, possibly a stapler or stapler handle, with a blue handle. Behind it, there are several pieces of fruit, including a red apple, a yellow lemon, and a green lime. The entire scene is overlaid with a semi-transparent grey rectangle.

OPZIONE N. 1

EXERESI E SUTURA
DIRETTA



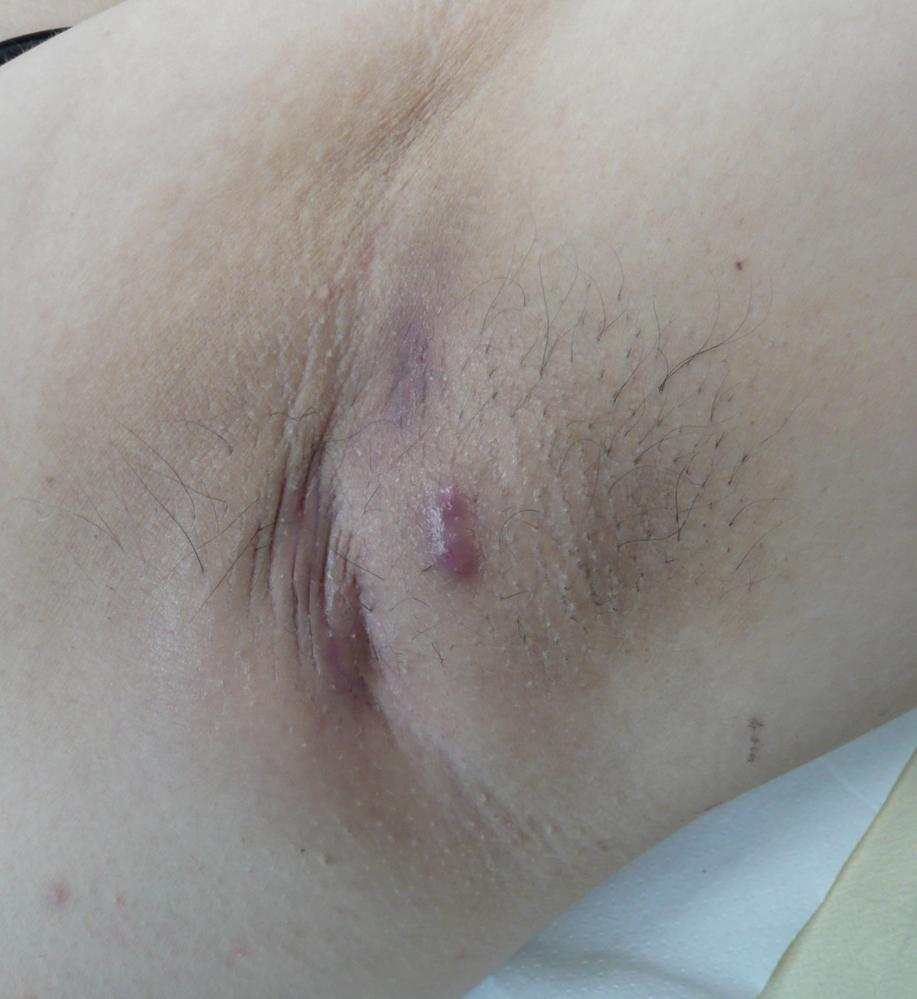

↑ Pre-operatorio

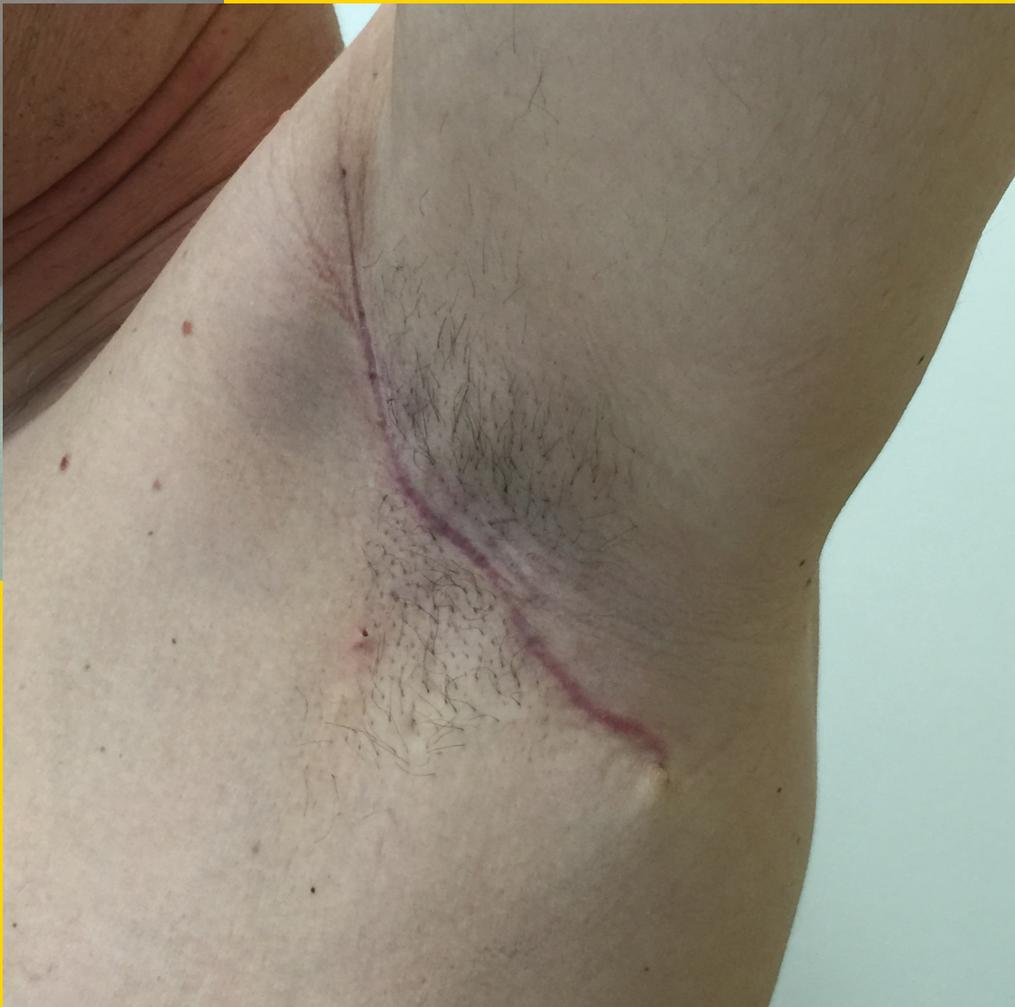

Post-operatorio →











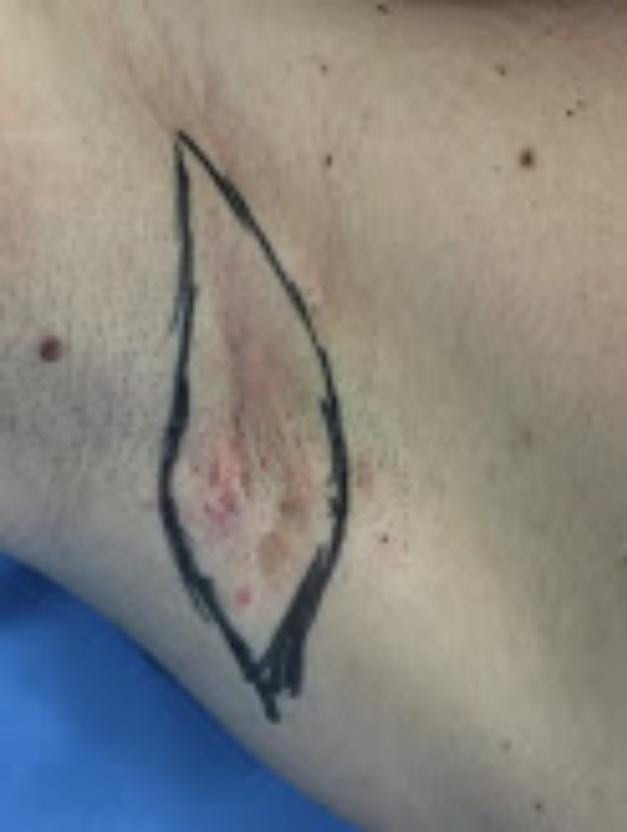

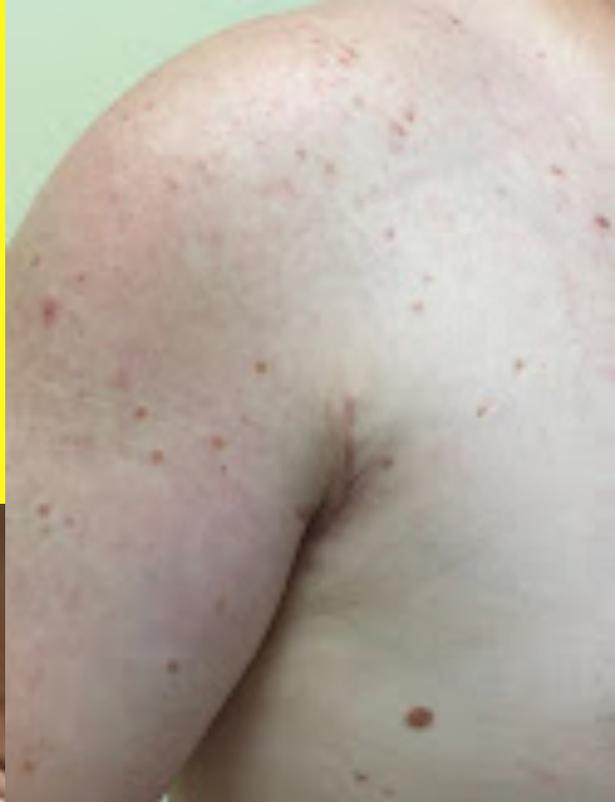

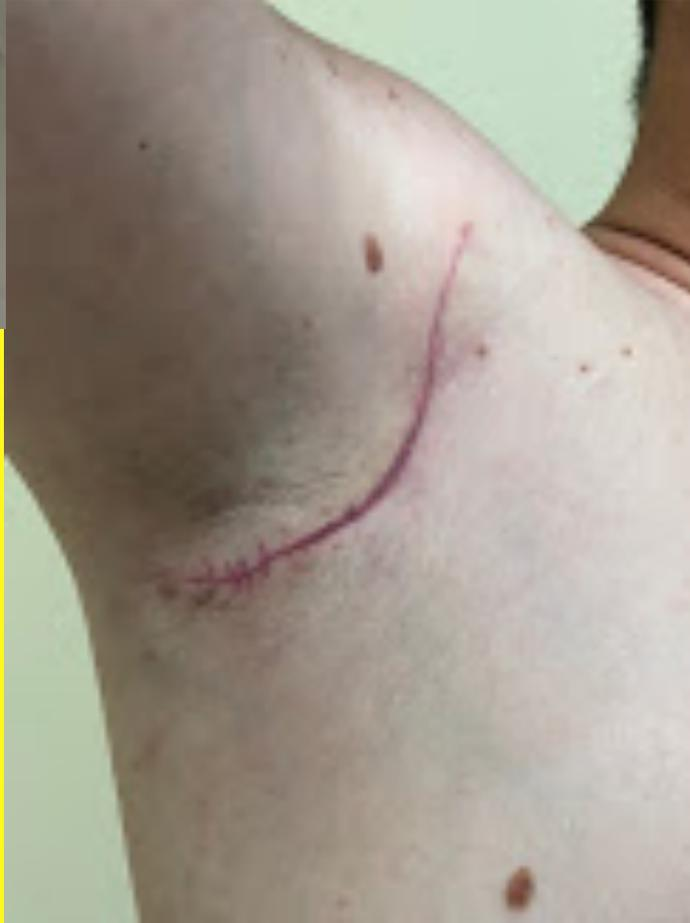

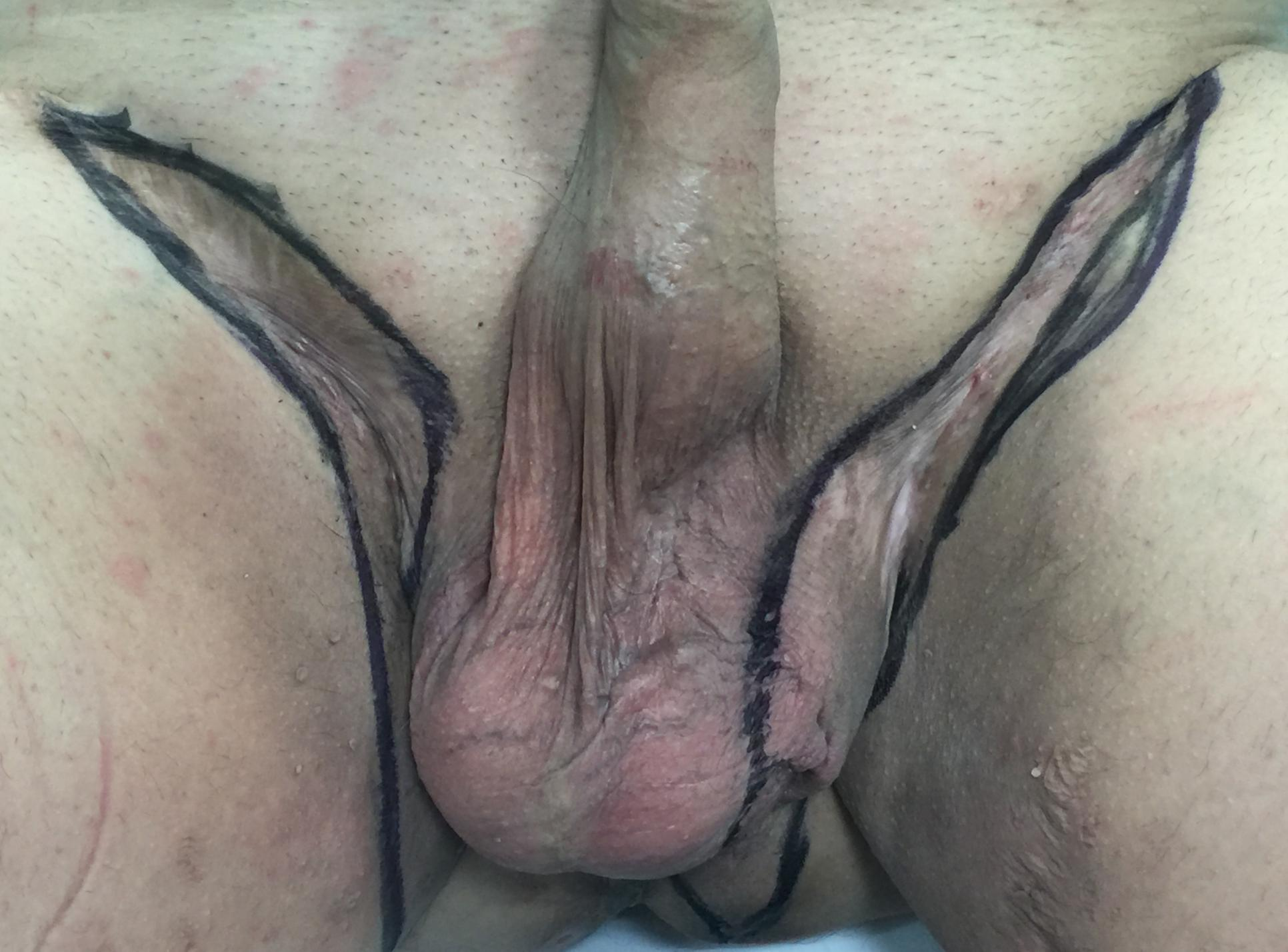

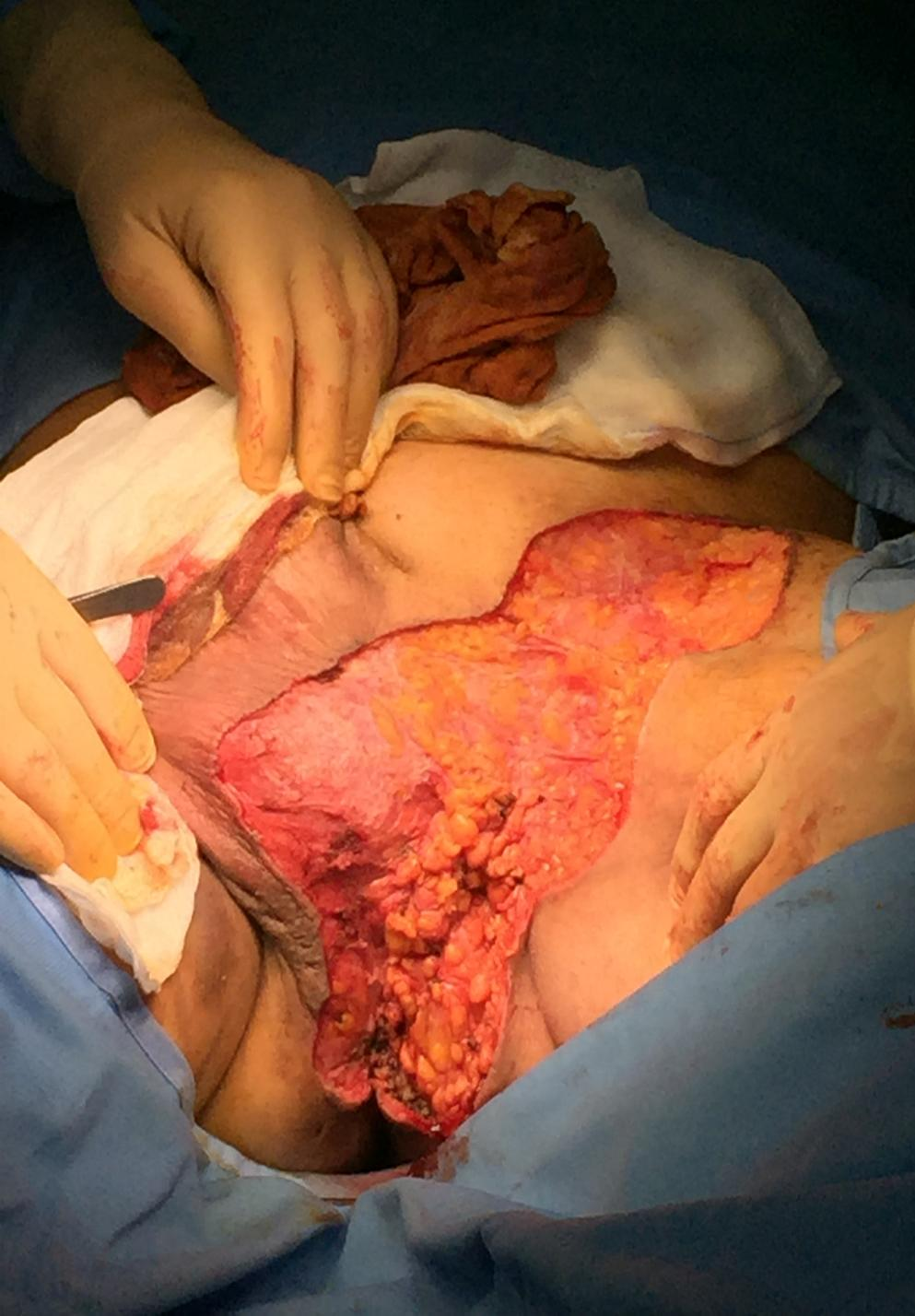

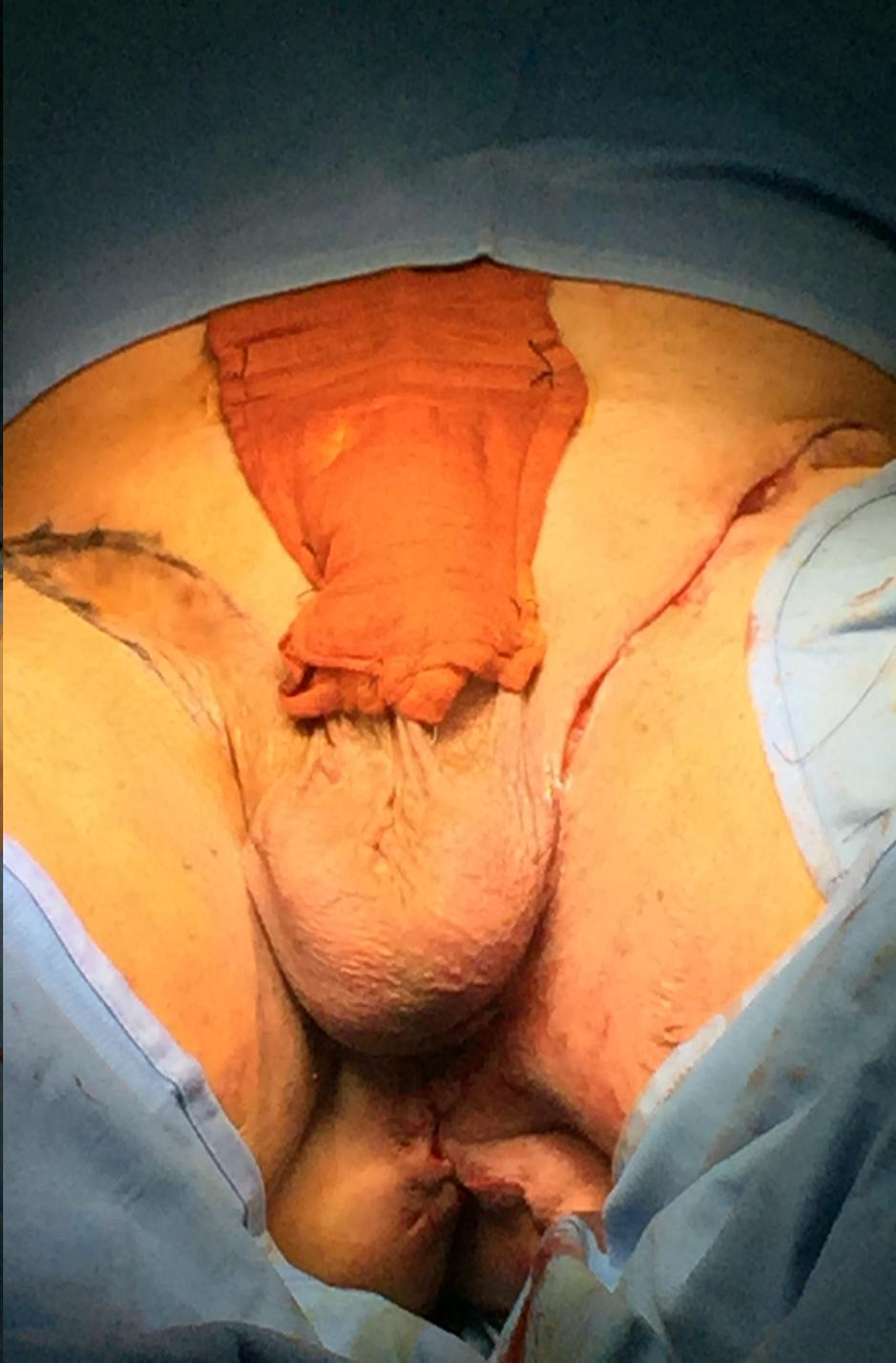

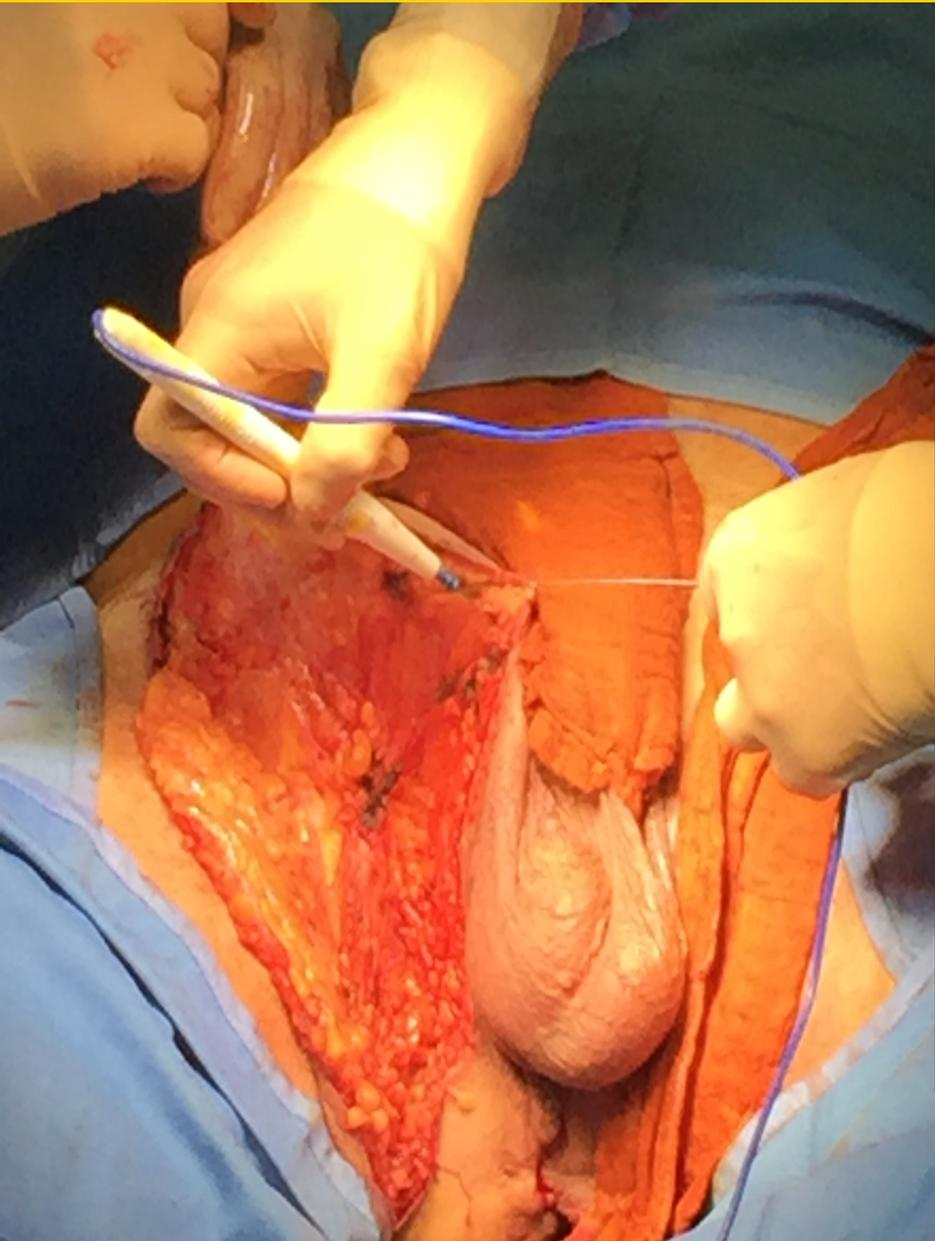

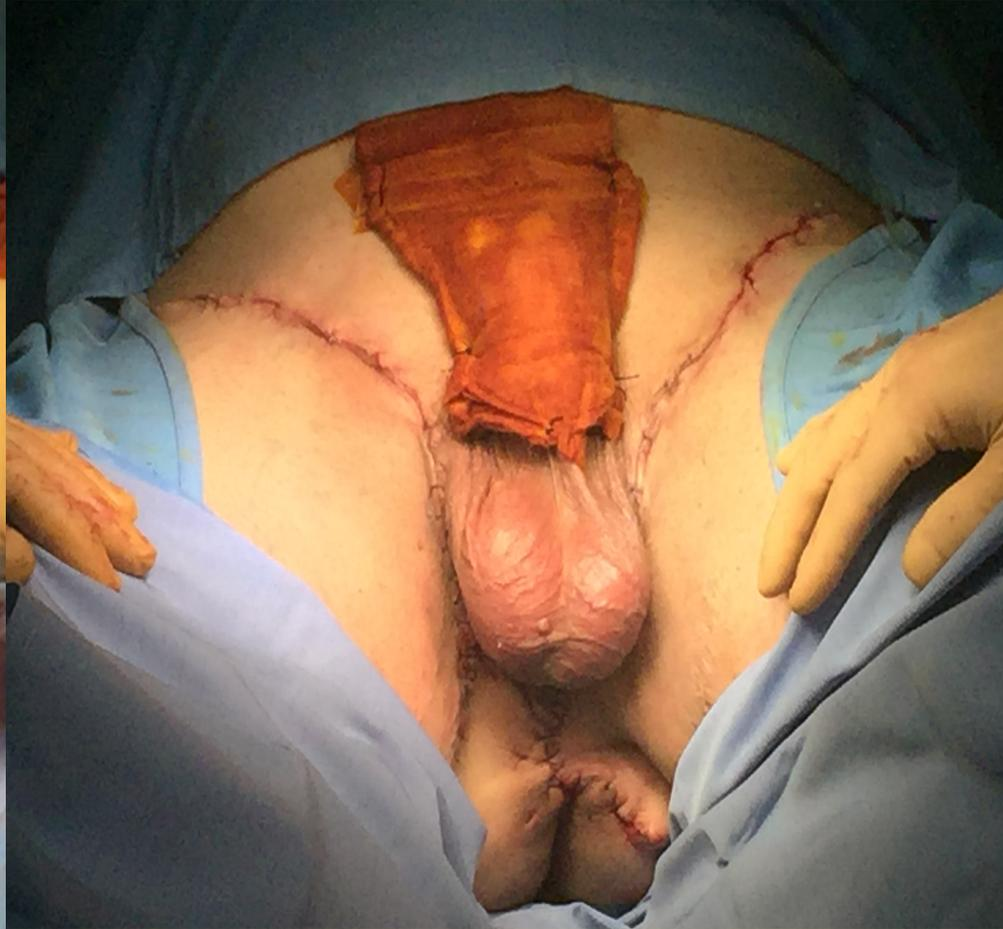

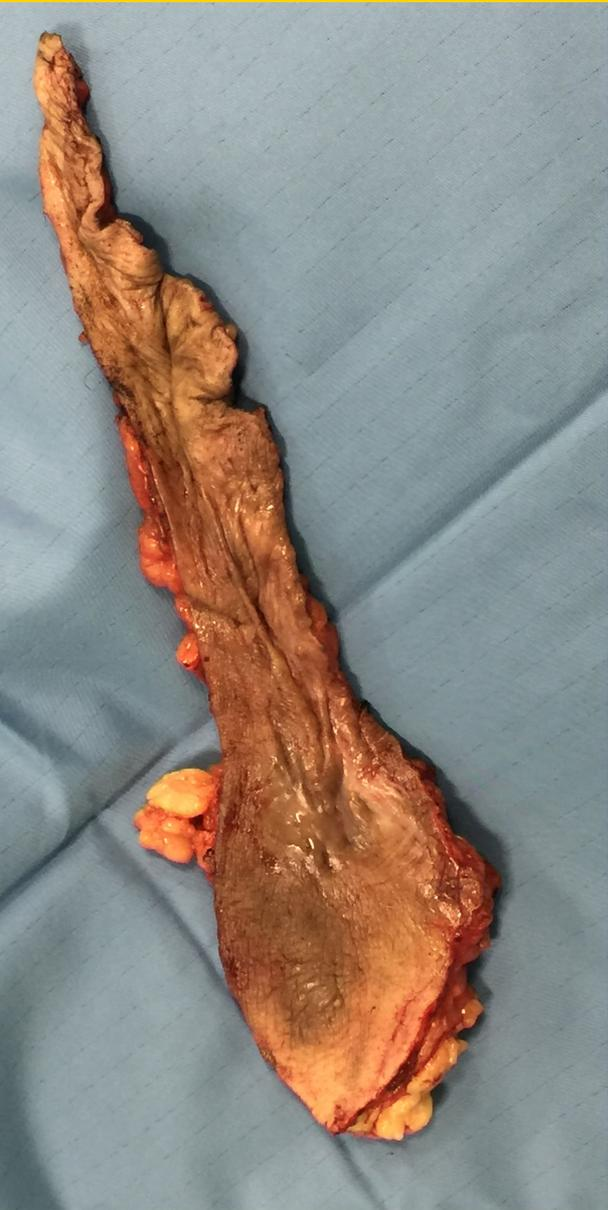

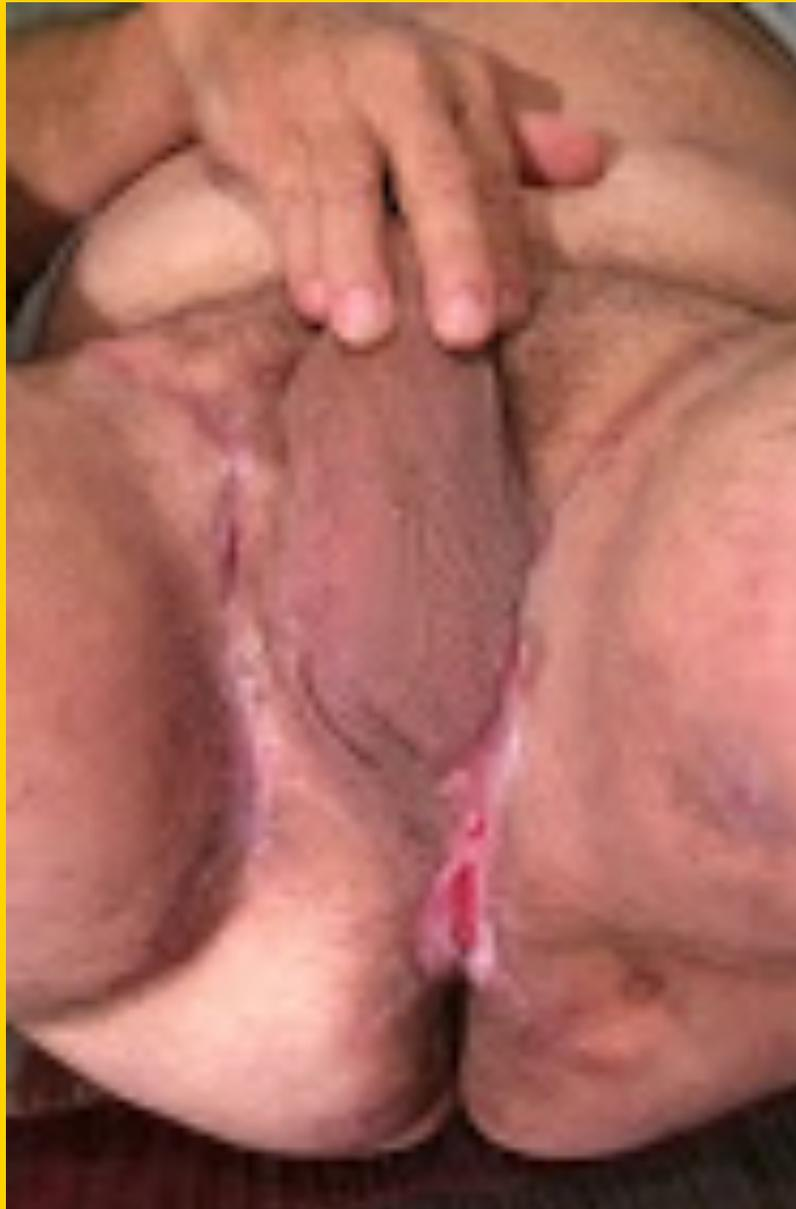

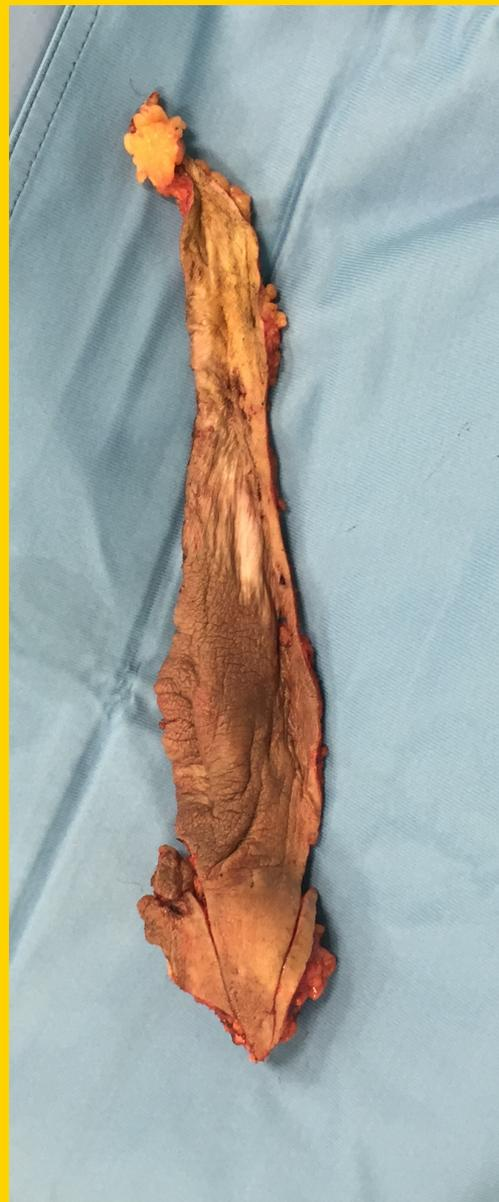

OPZIONE N. 2

**EXERESI E RICOSTRUZIONE
CON PICCOLO LEMBO
DI TRASPOSIZIONE**









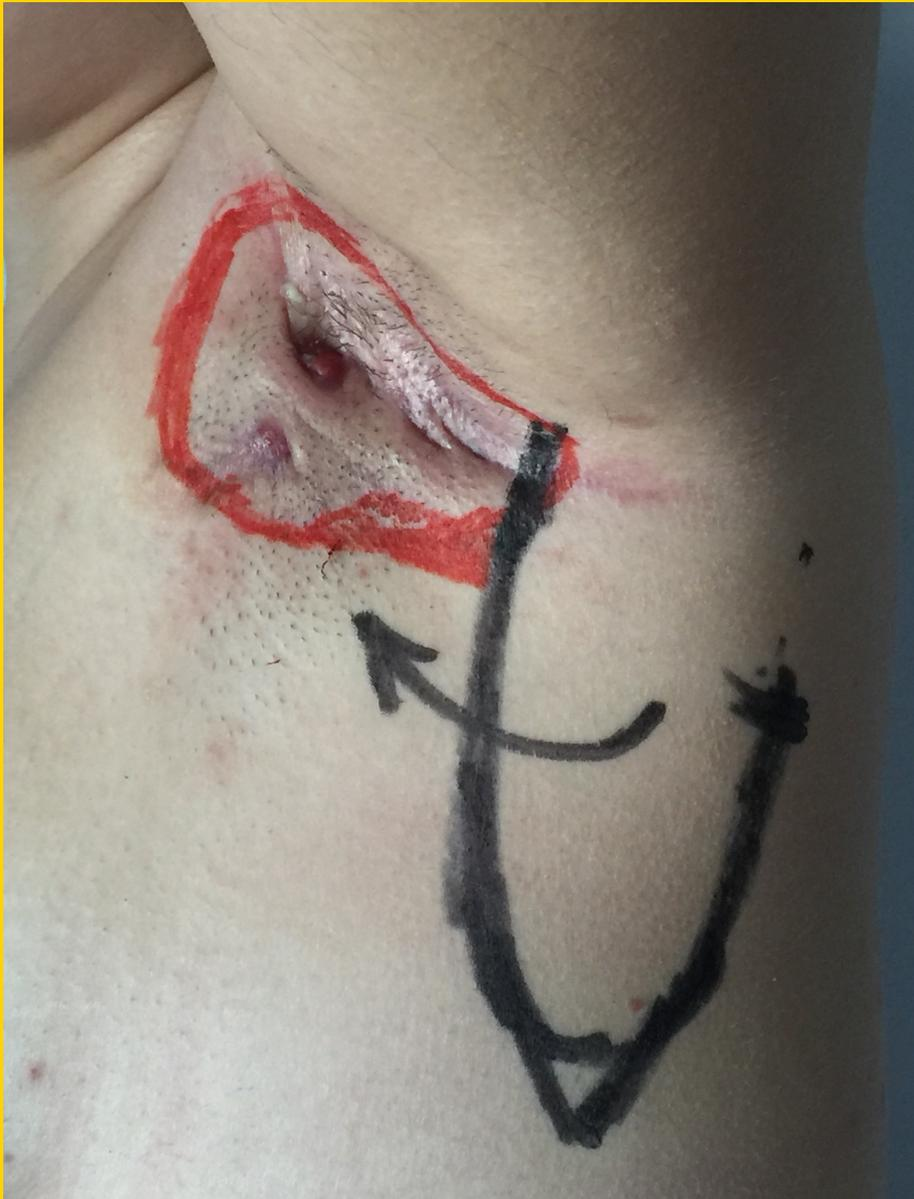

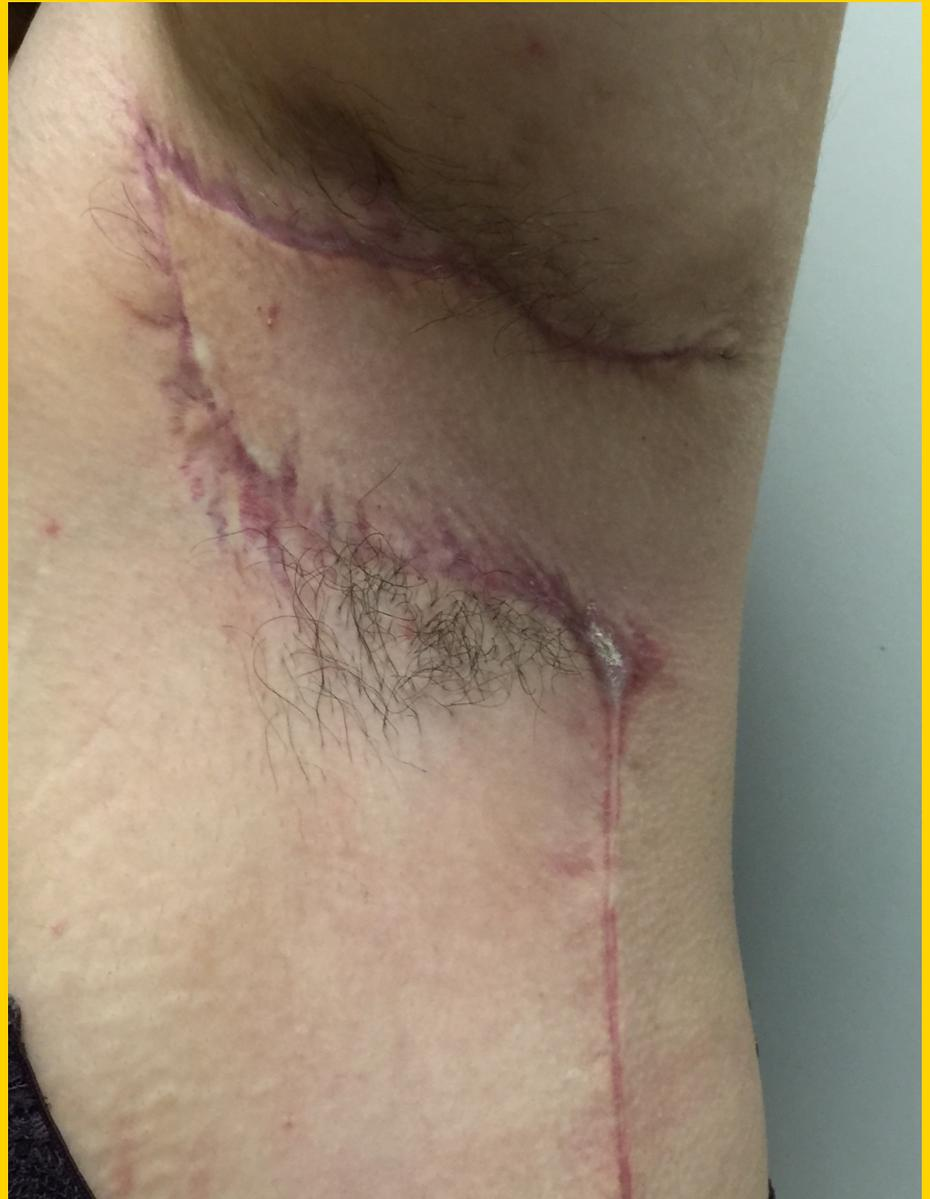

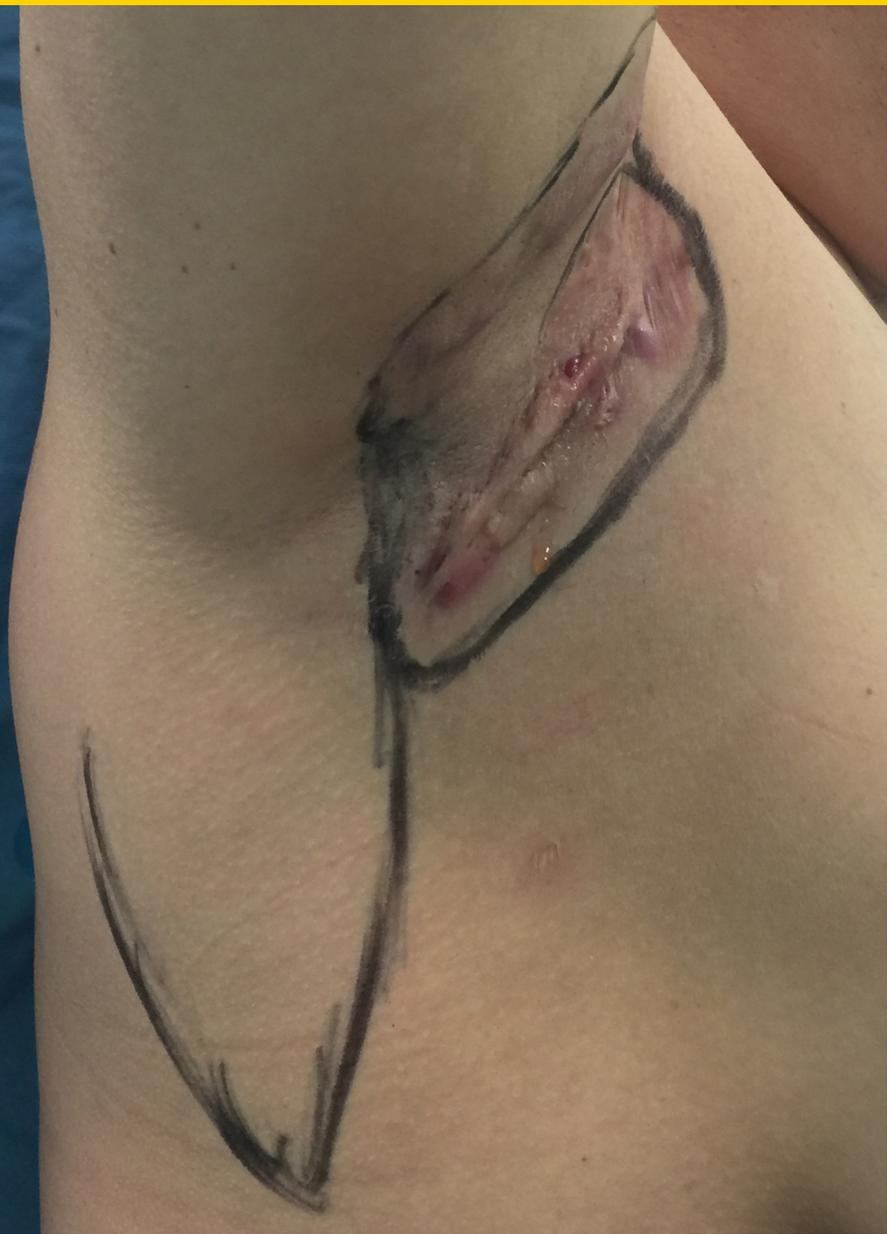

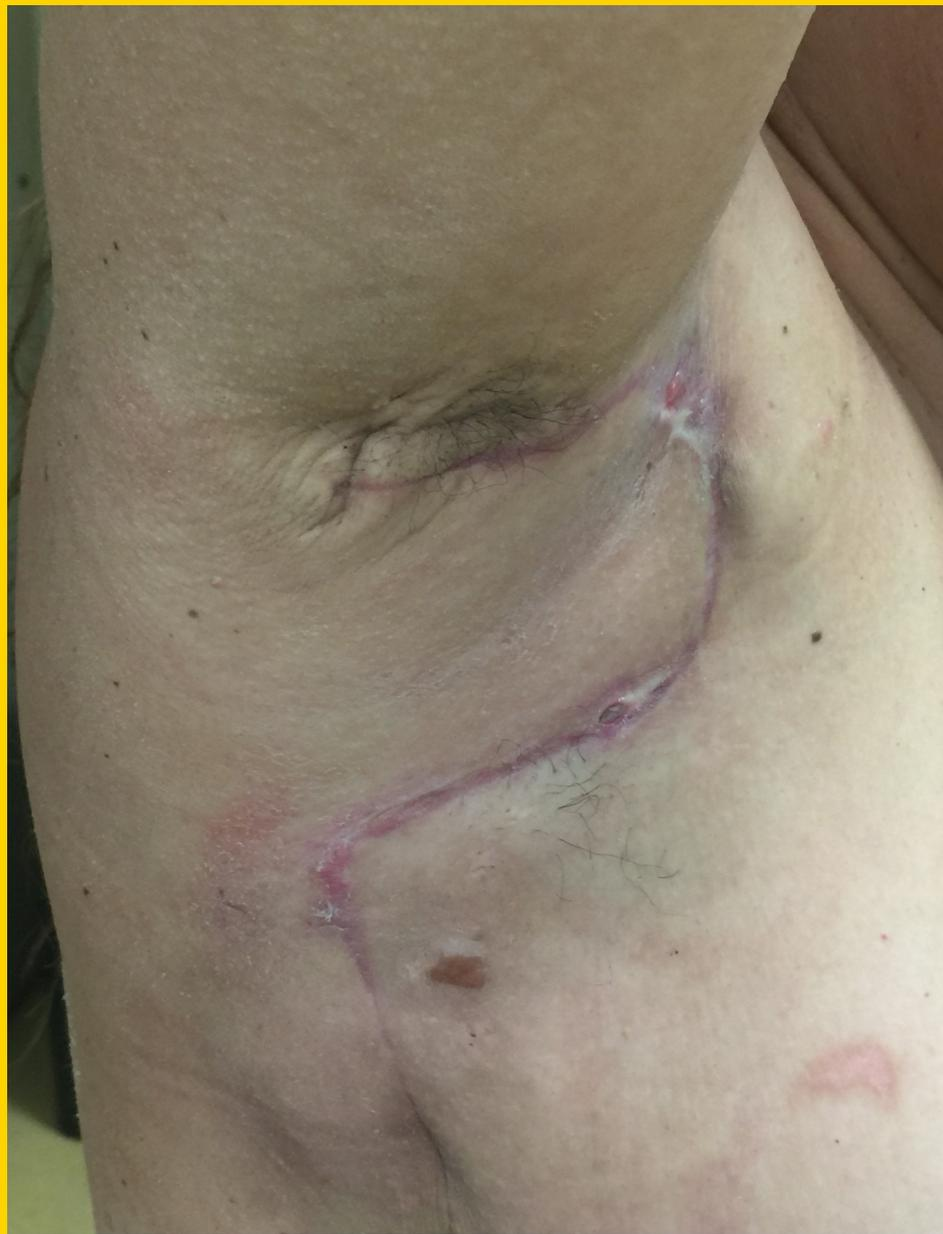

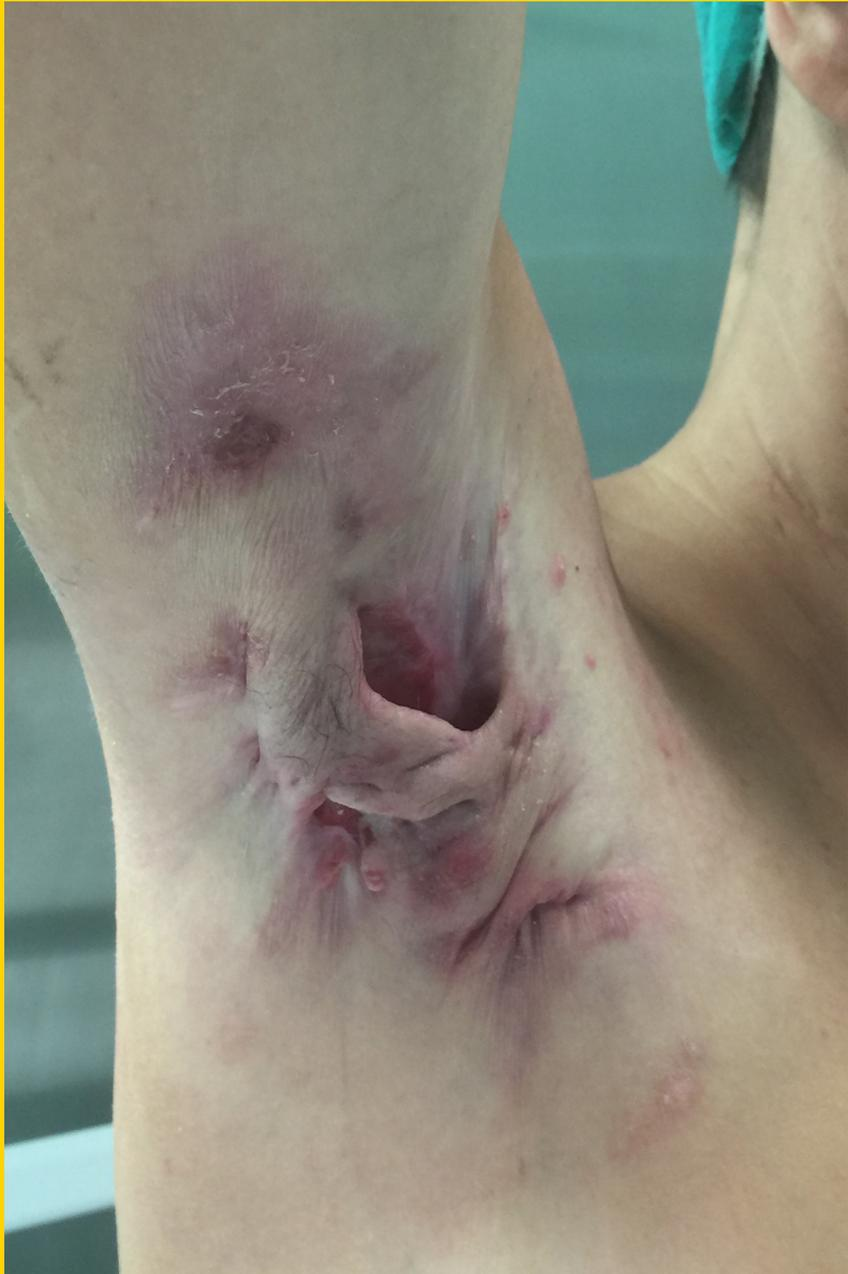

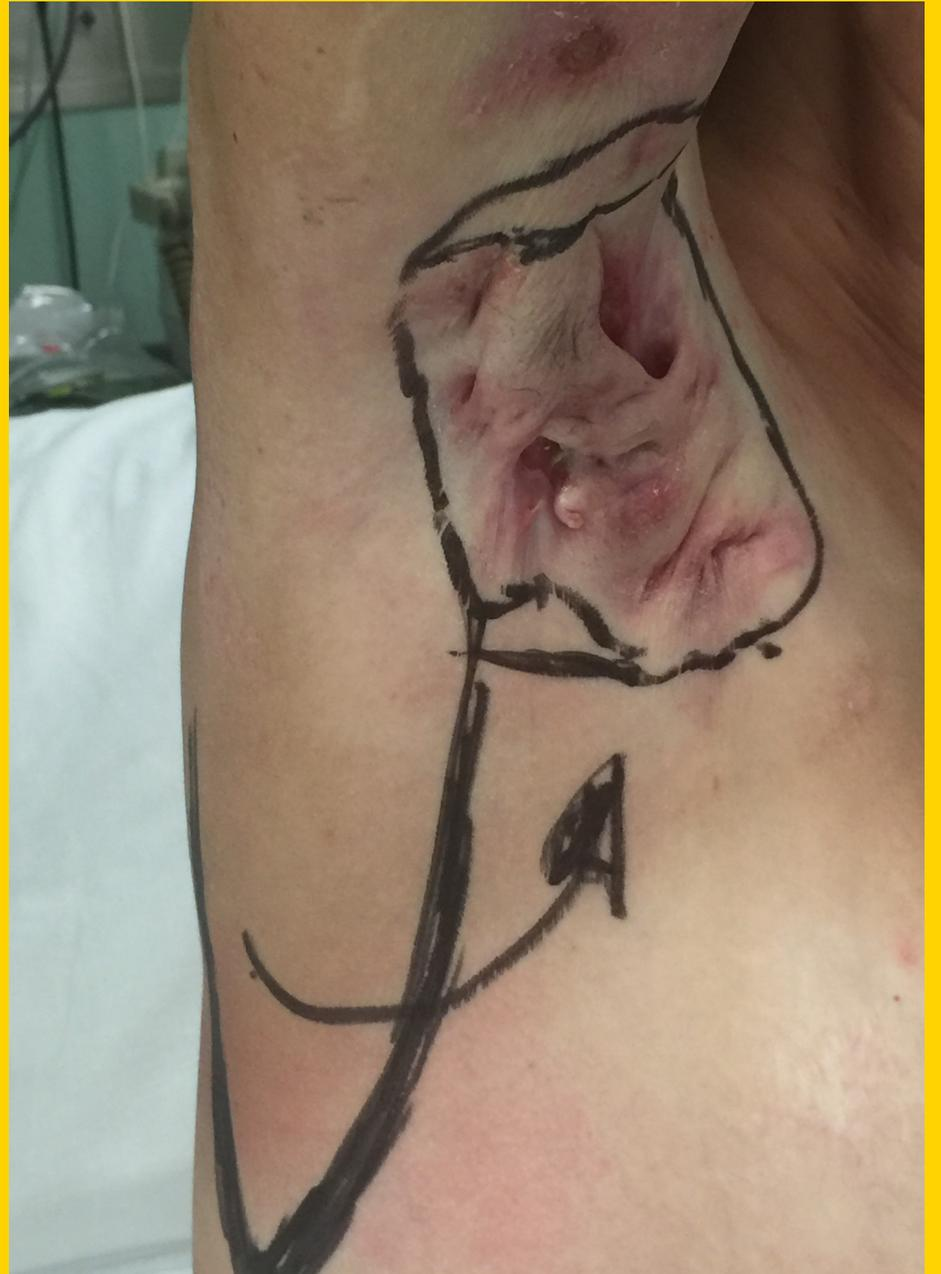

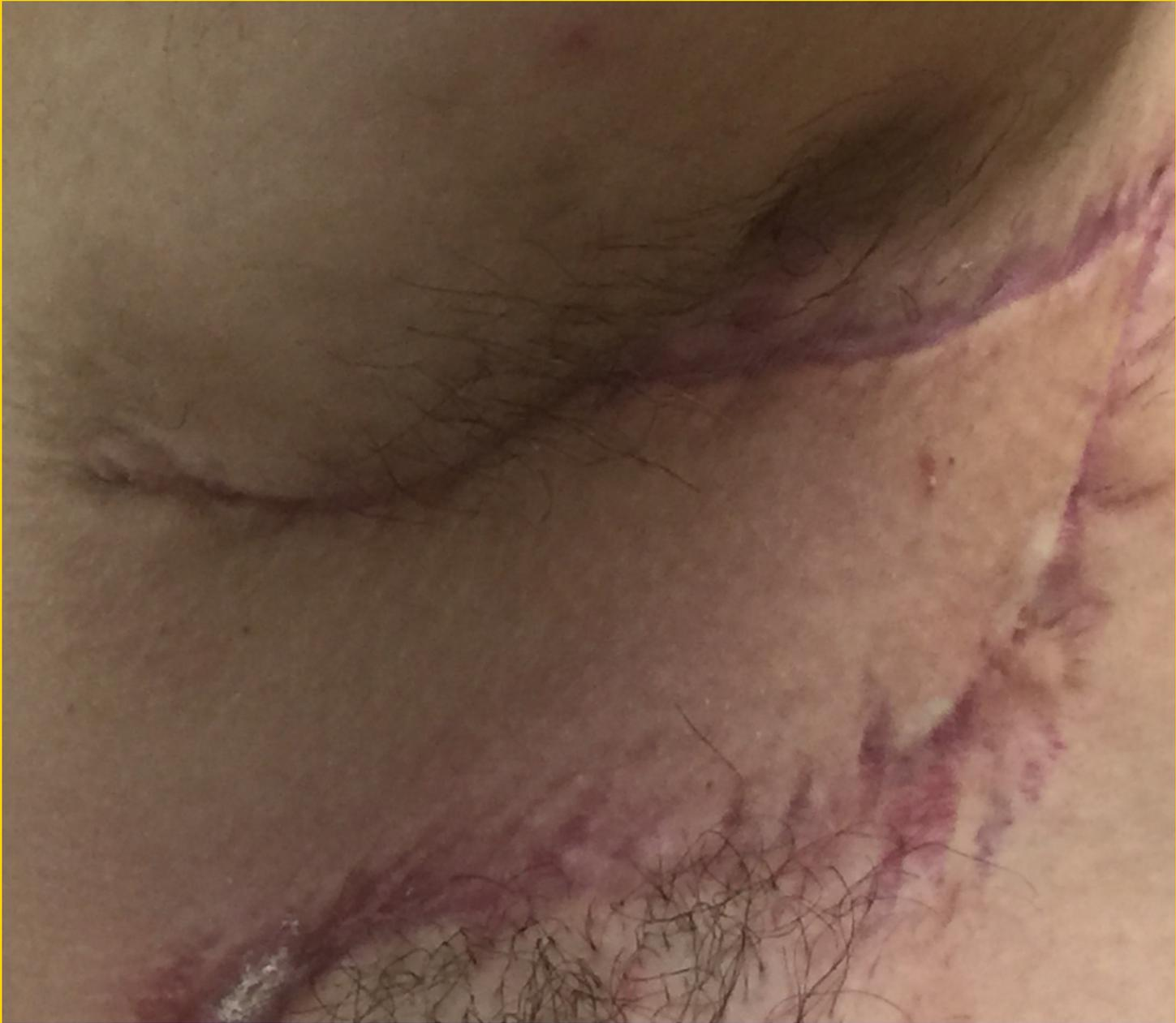

OPZIONE N. 3

**EXERESI E RIPARAZIONE
CON LEMBO
FASCIO-CUTANEO
O CON ESPANSORE**

















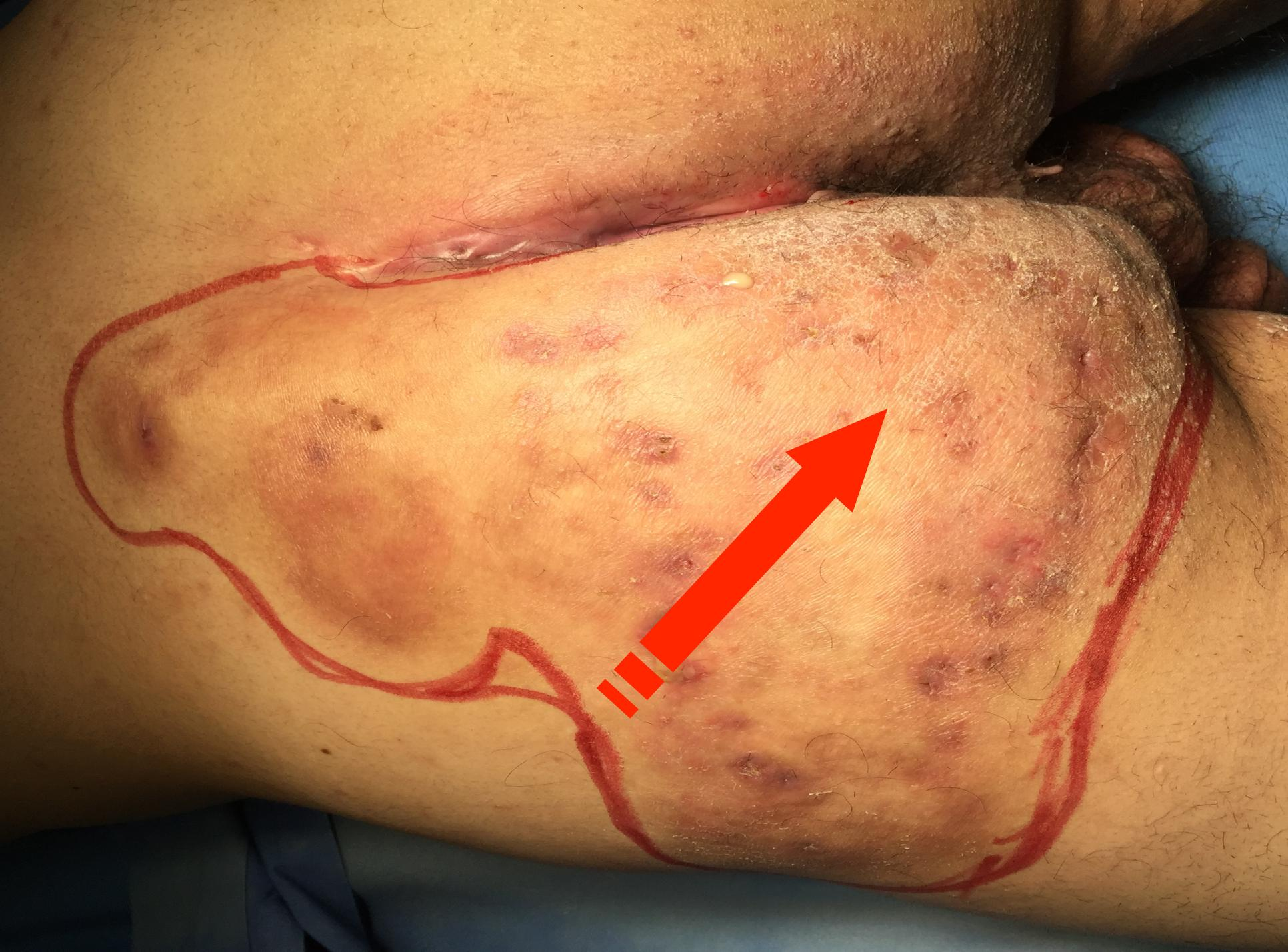

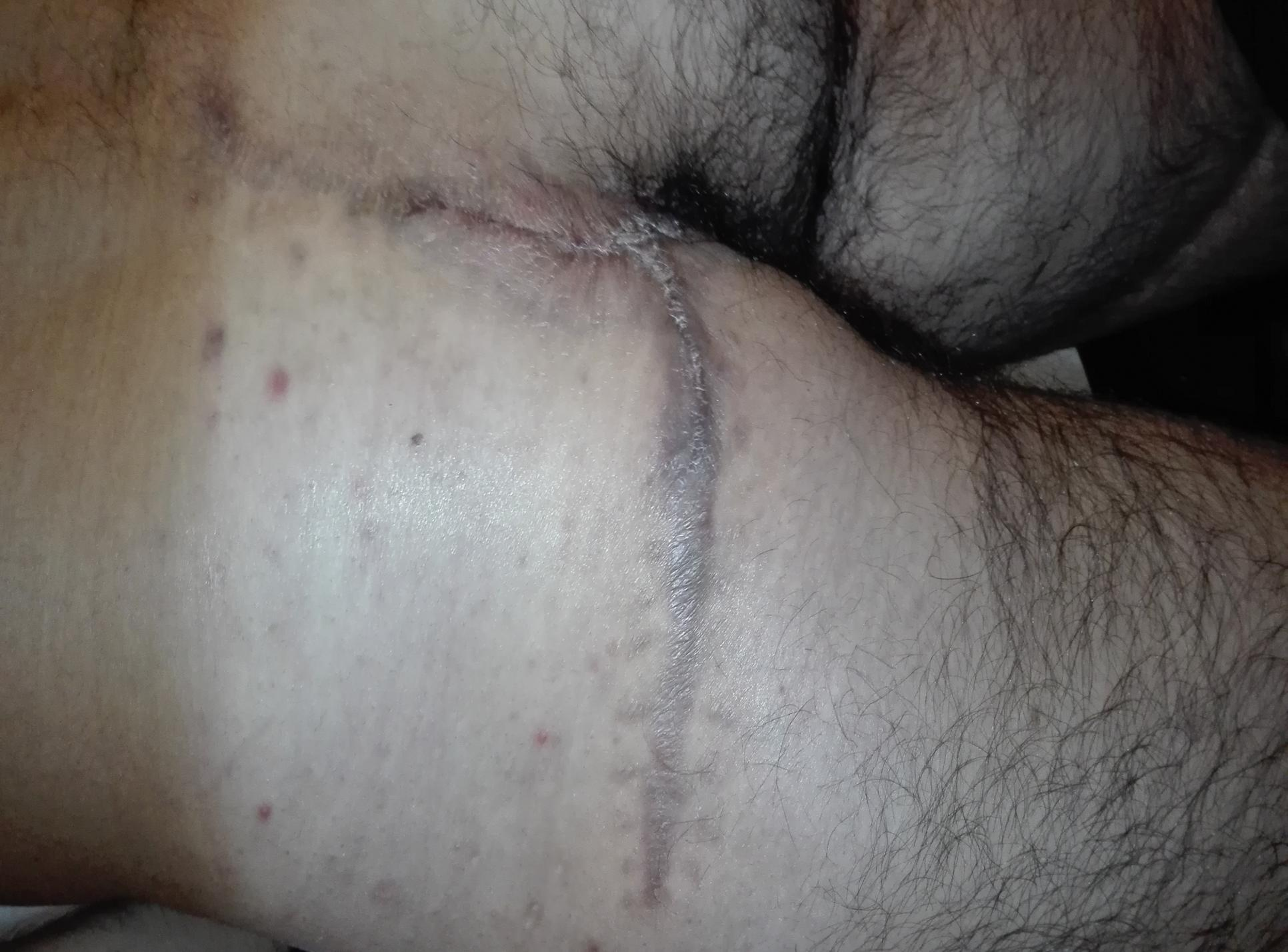

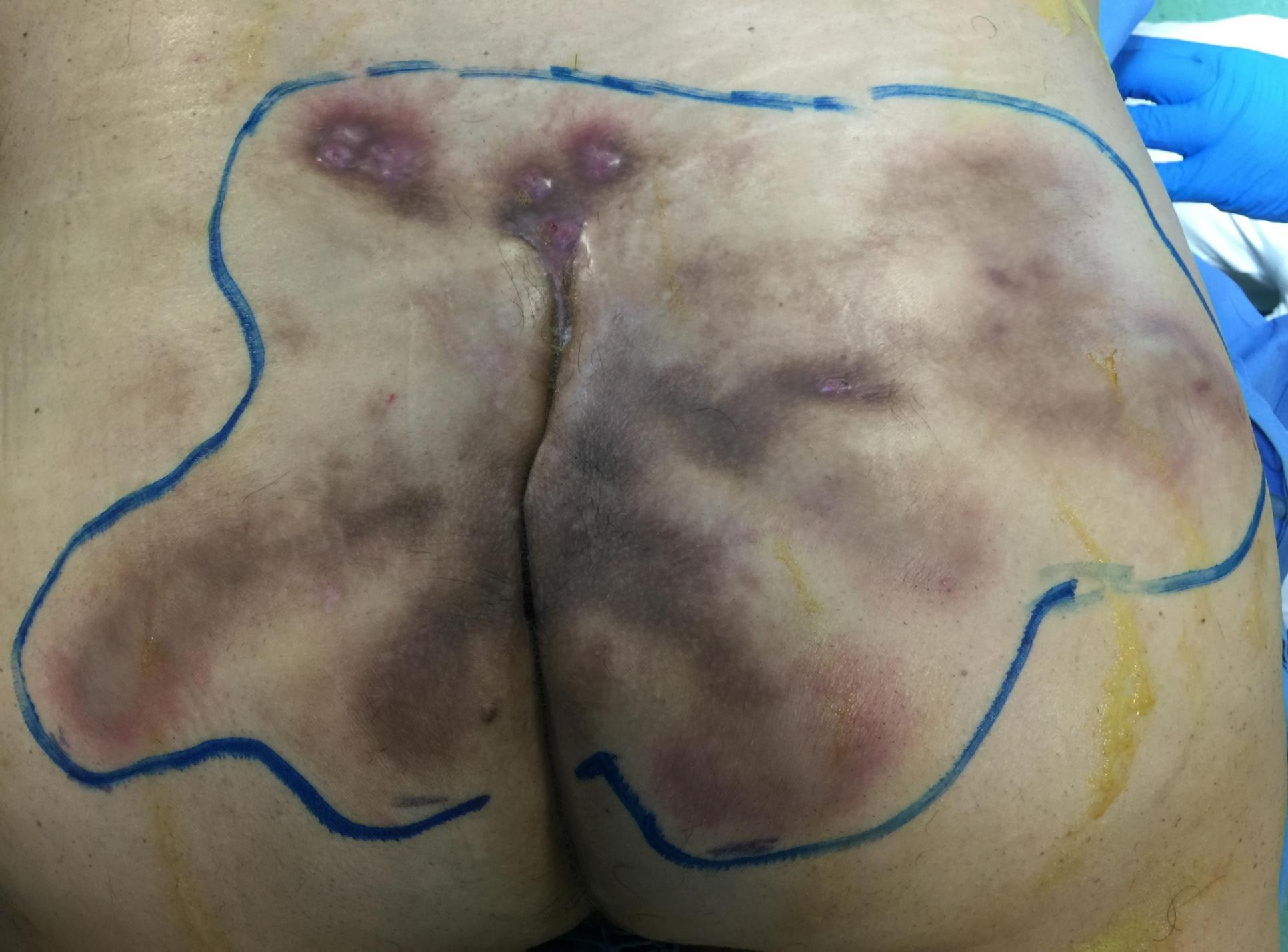

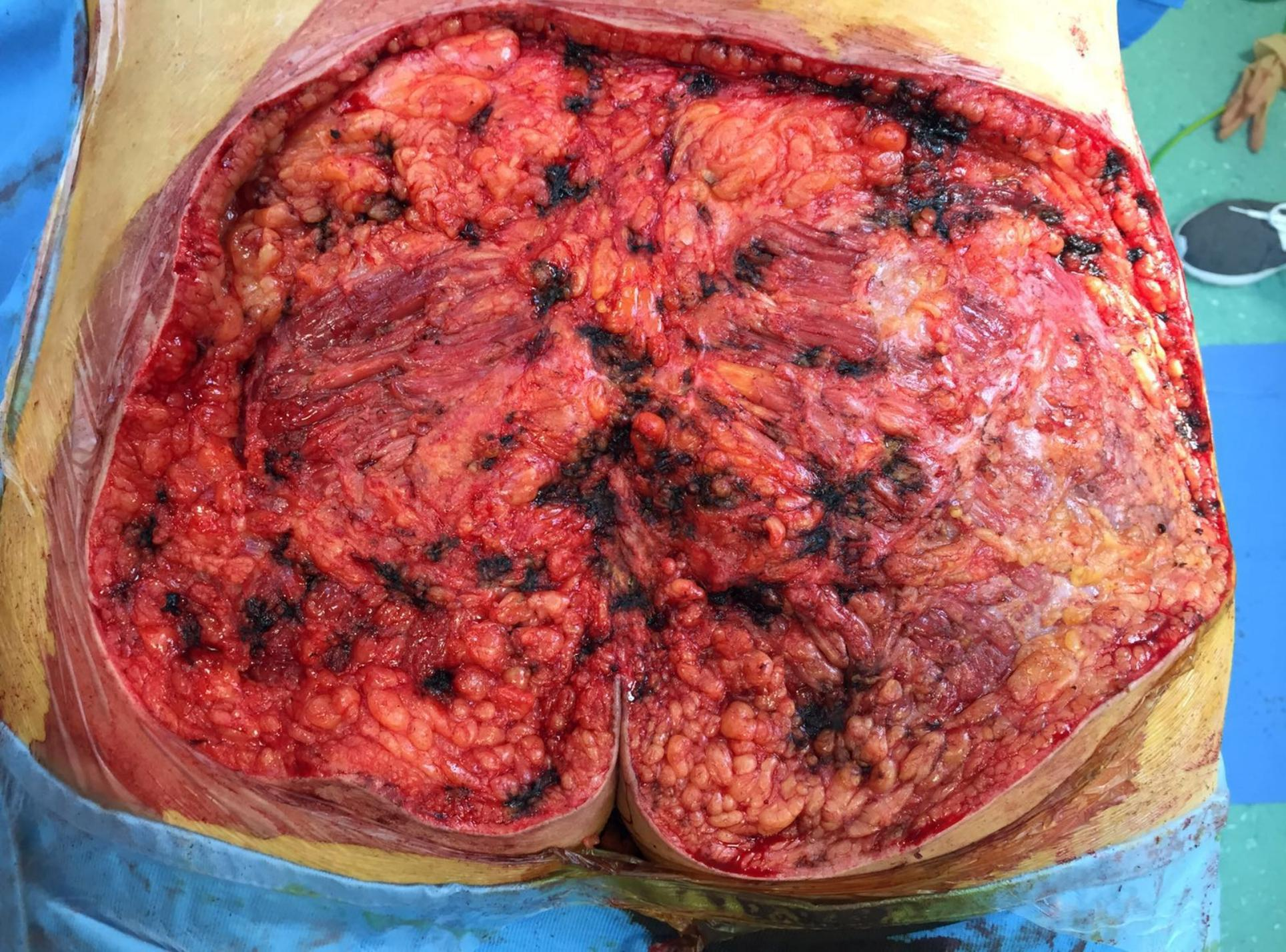

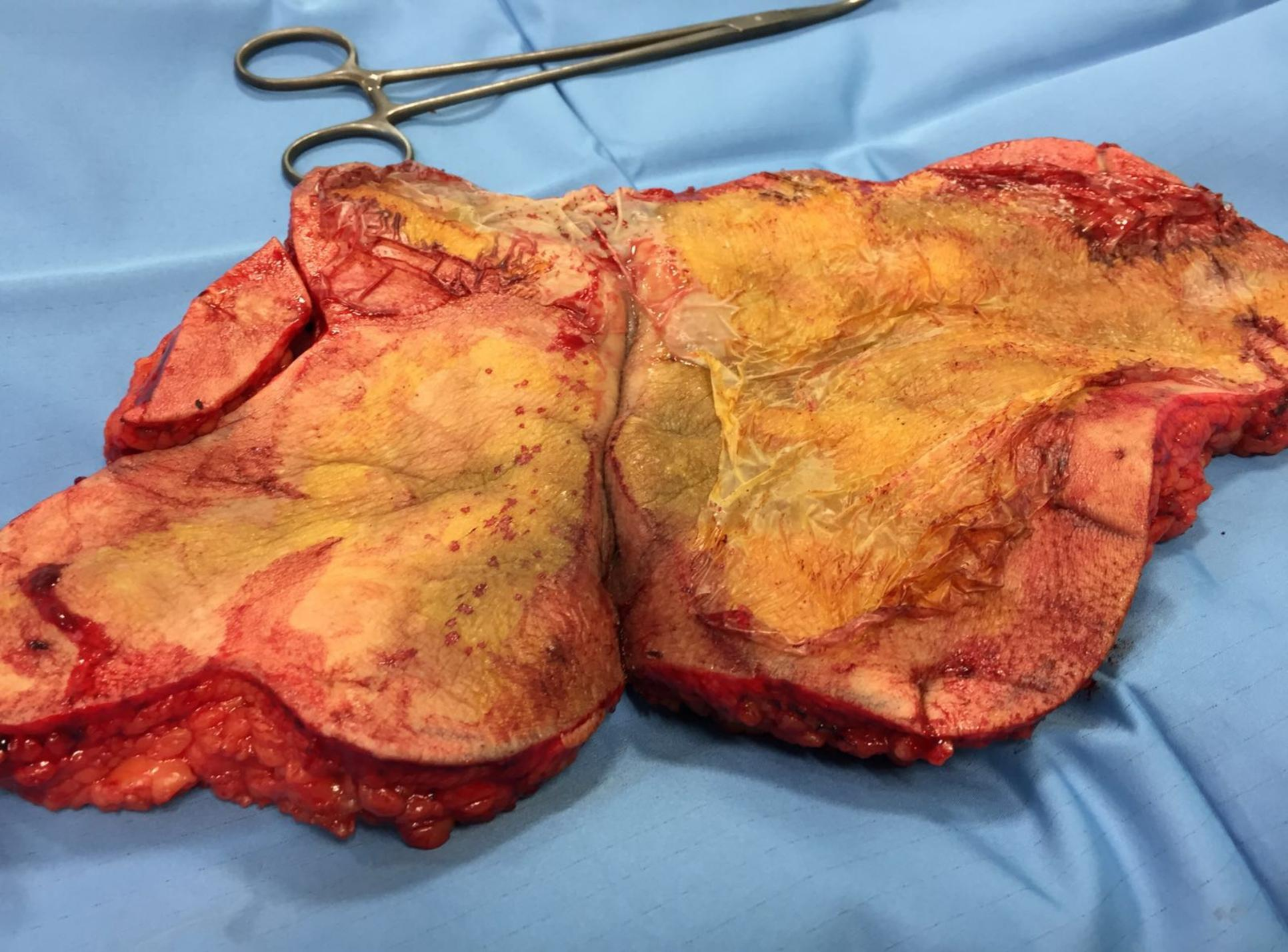

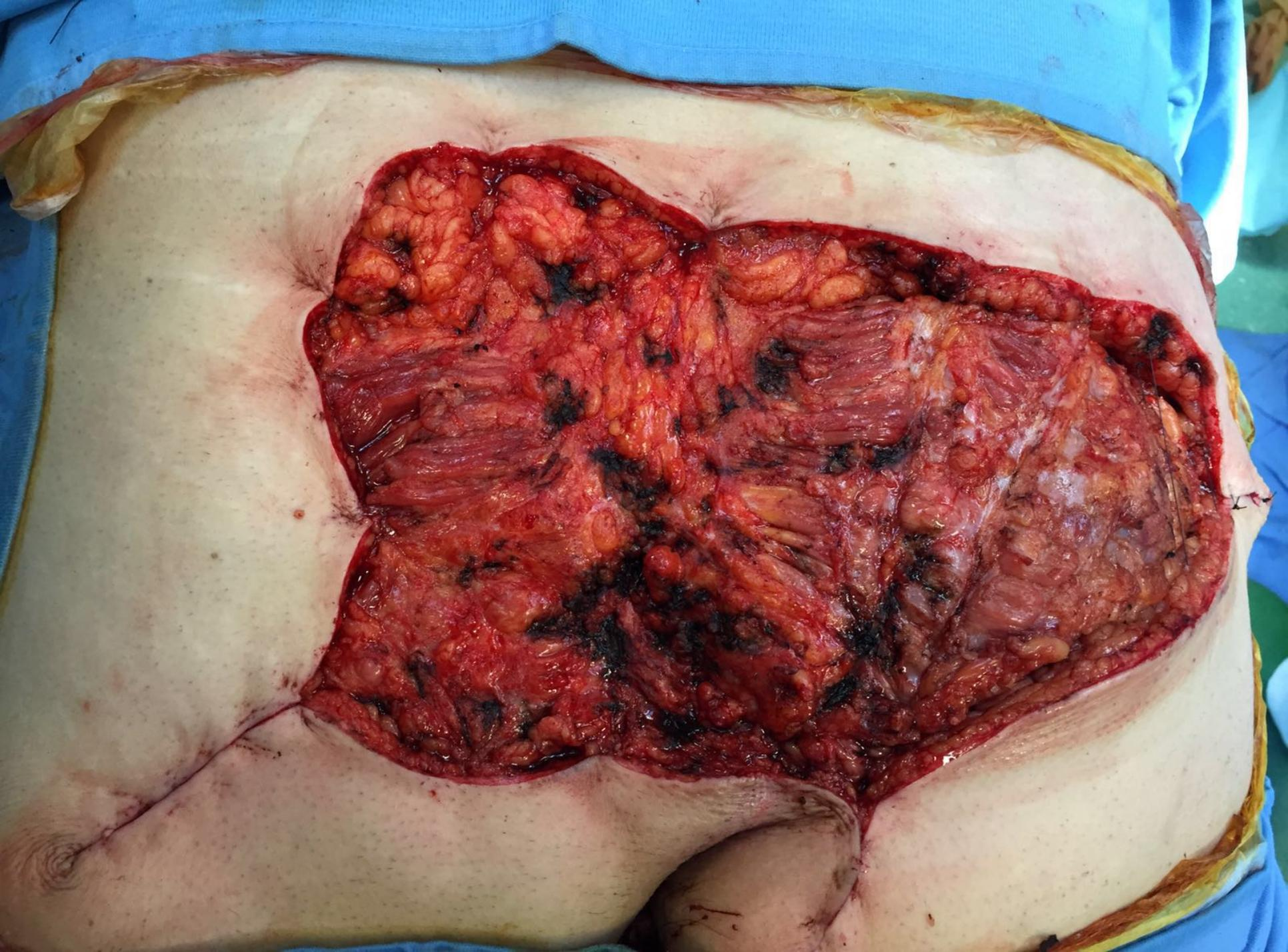

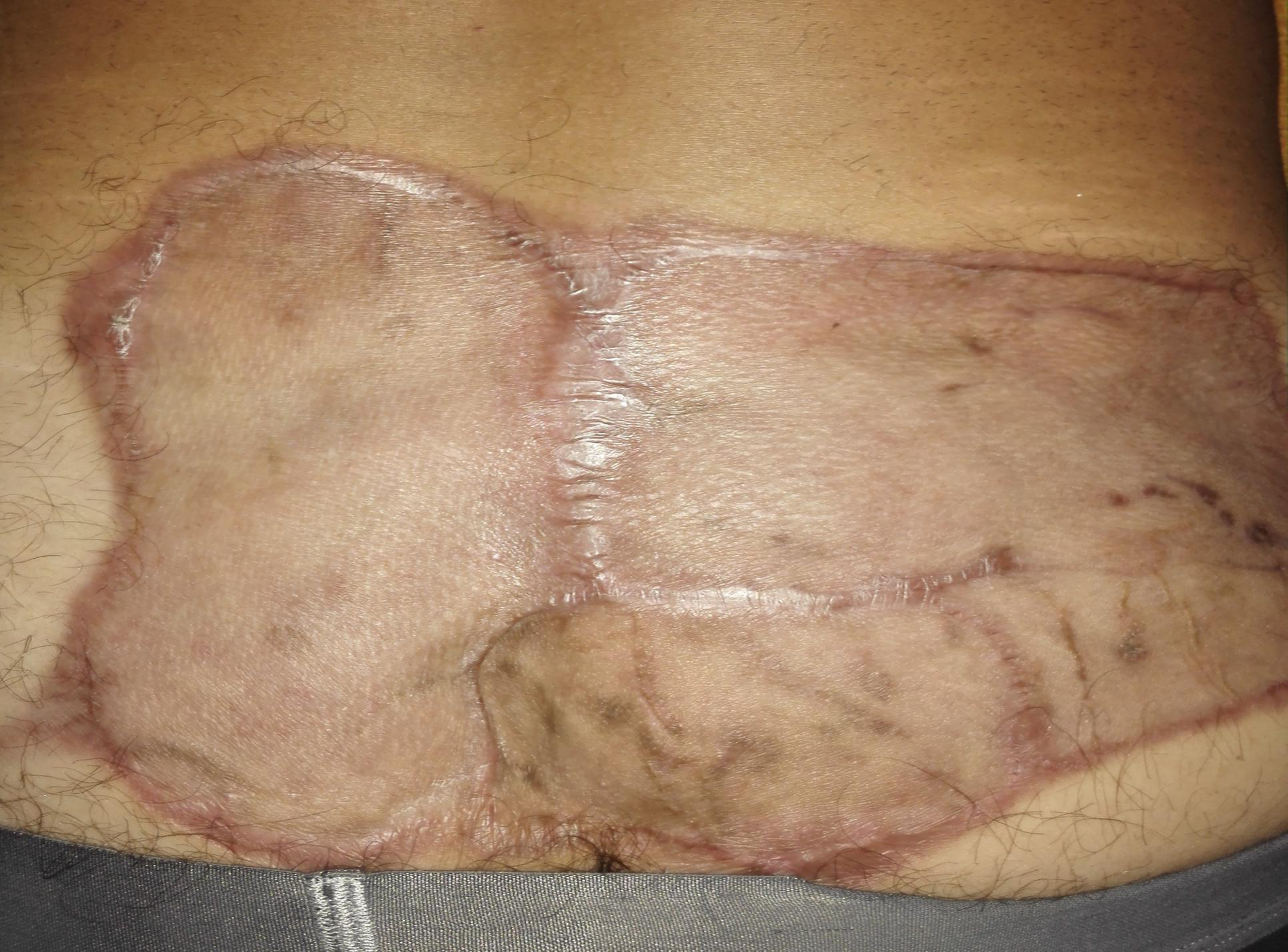

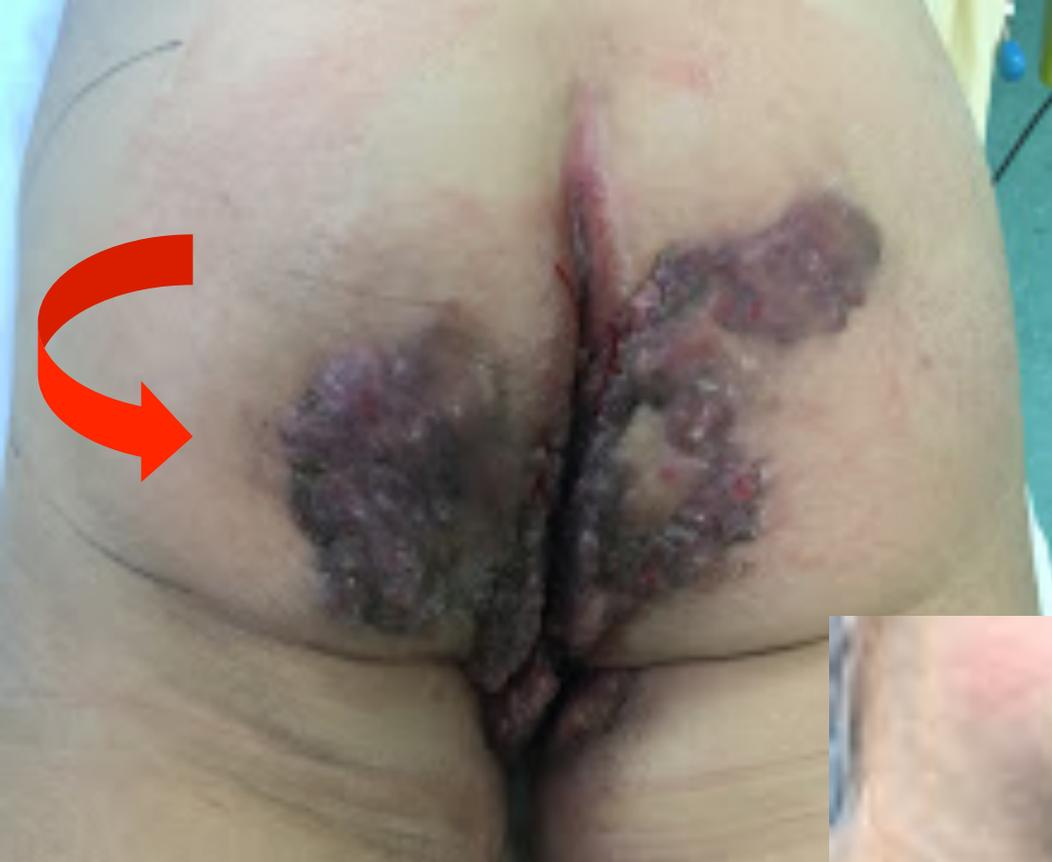

← PRE

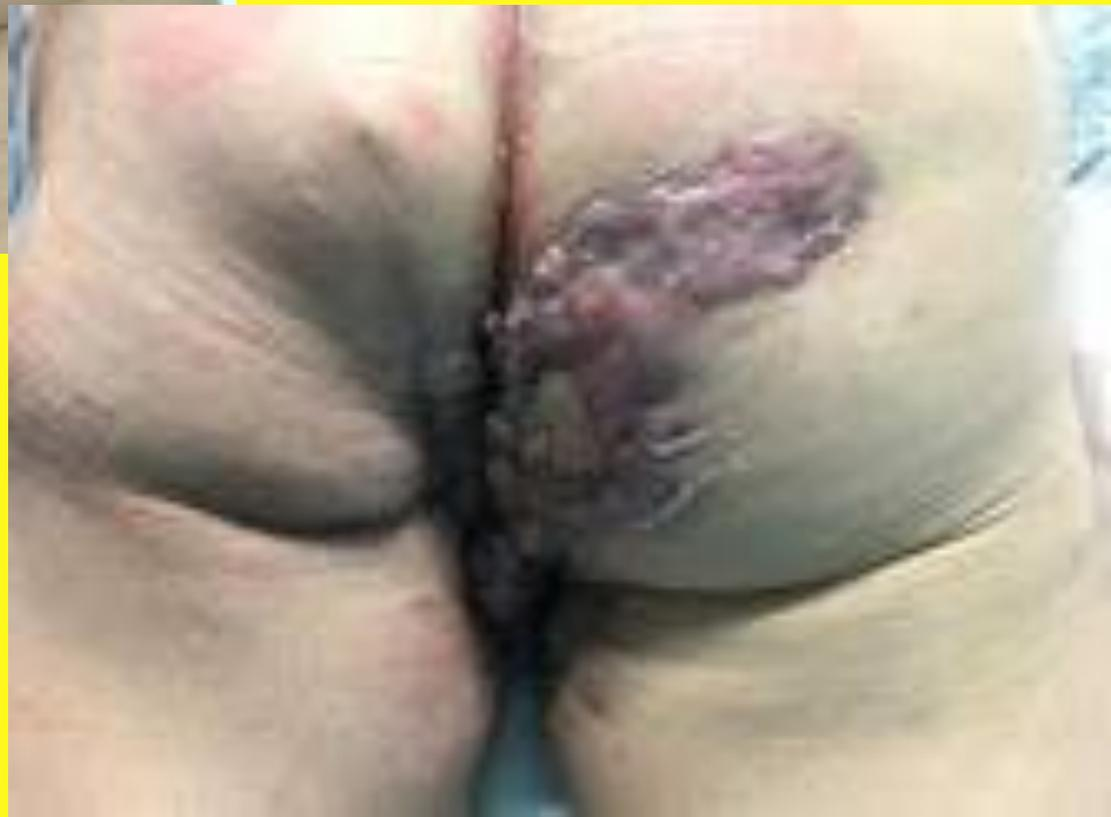

POST →











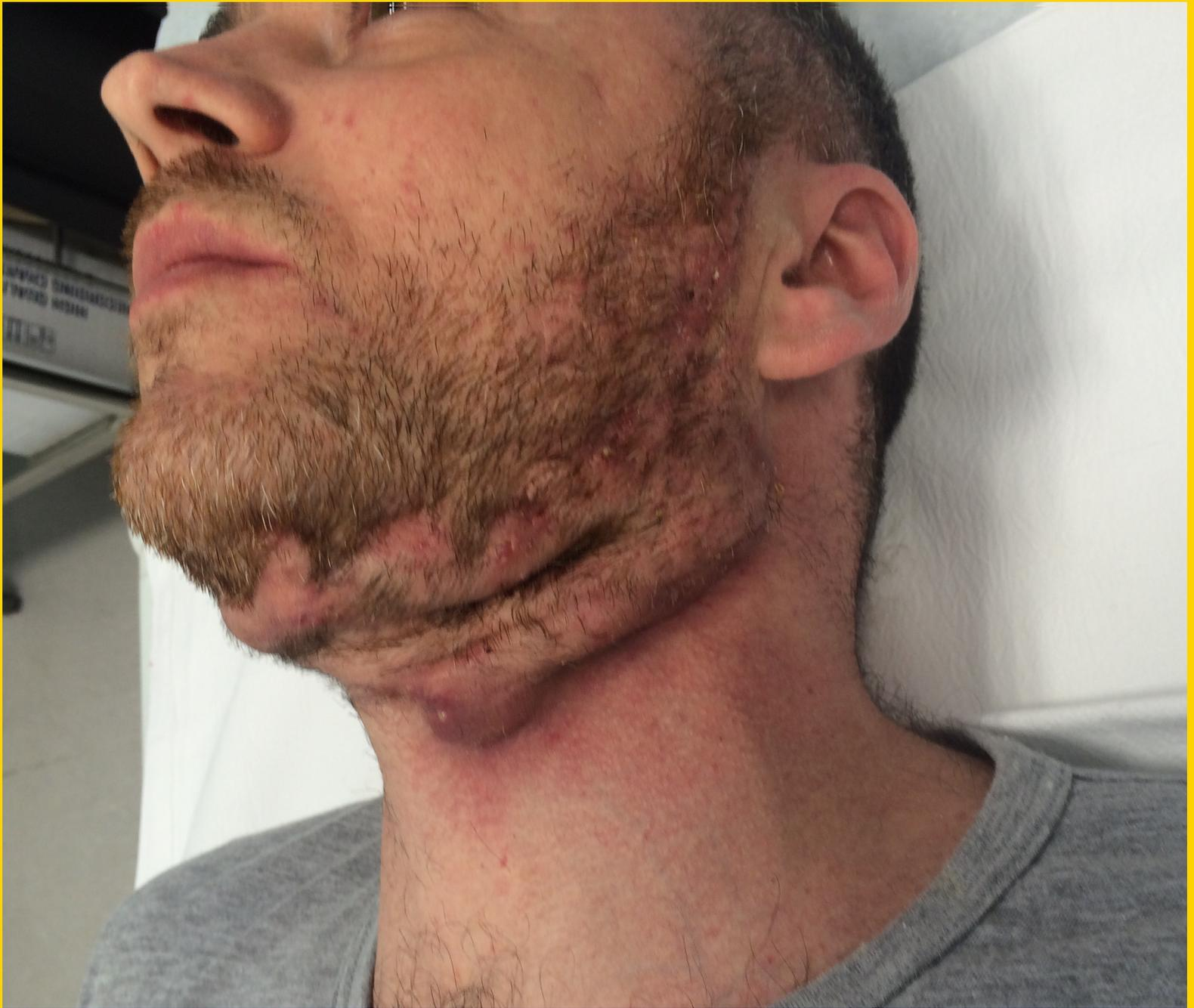

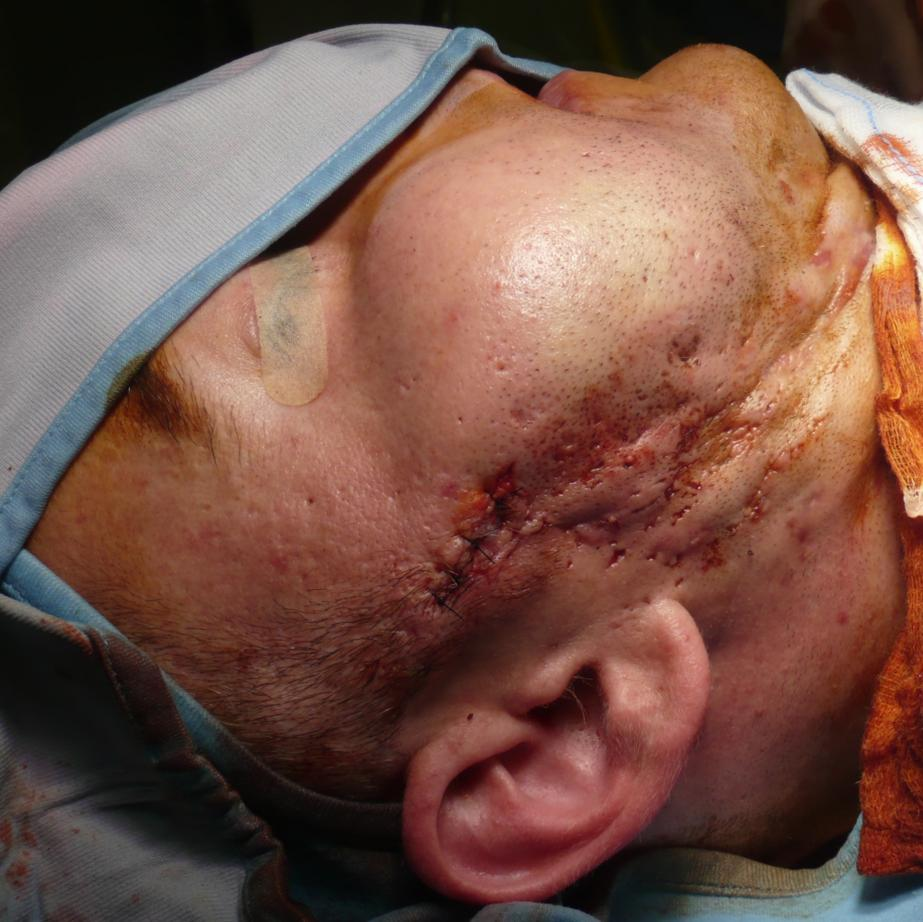

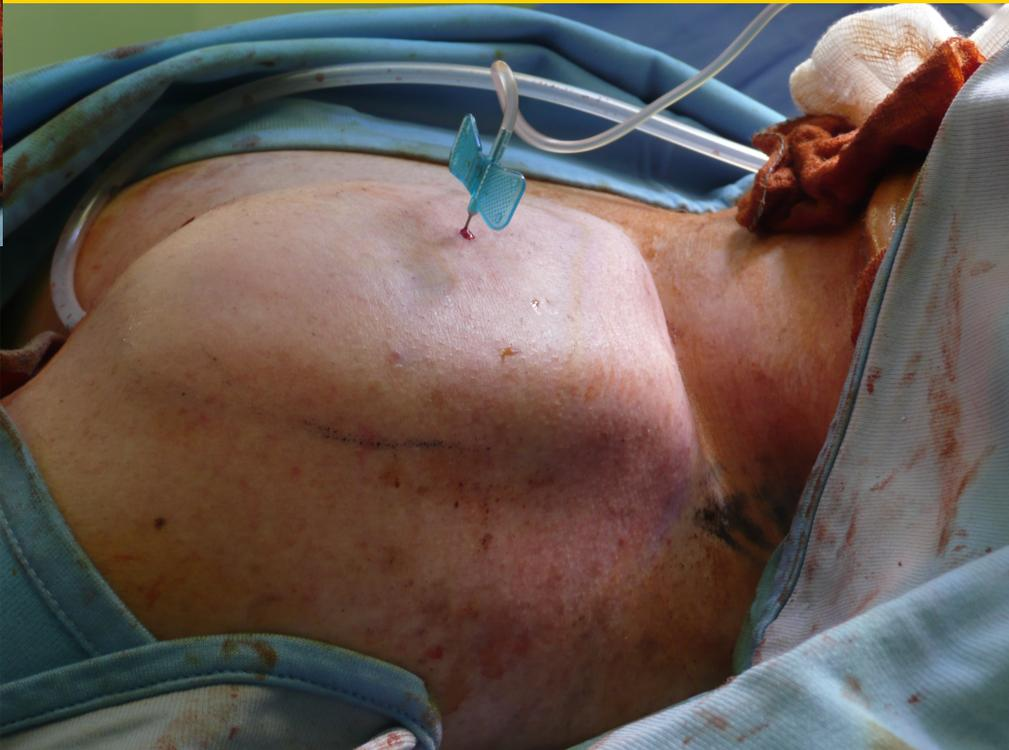

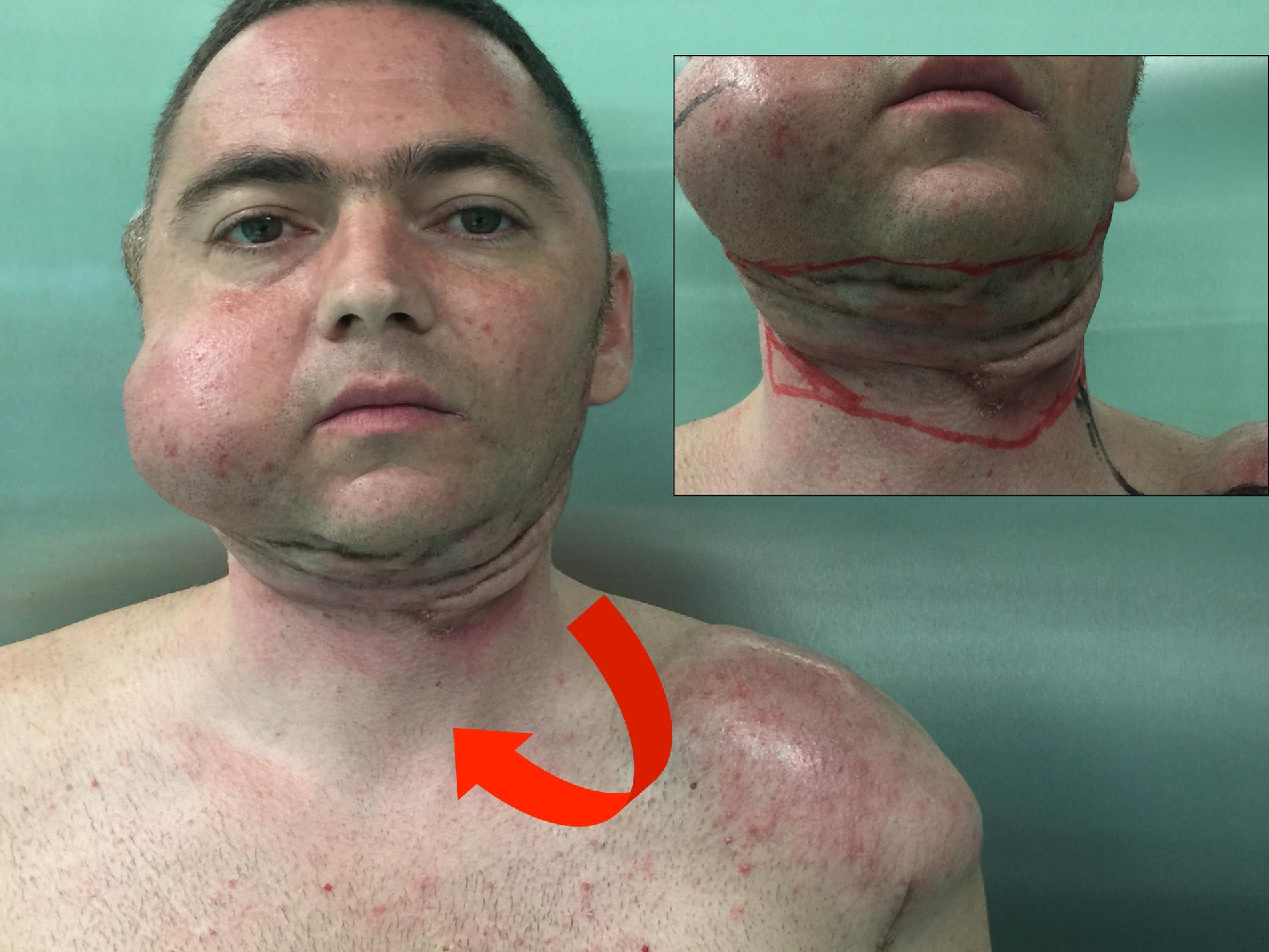

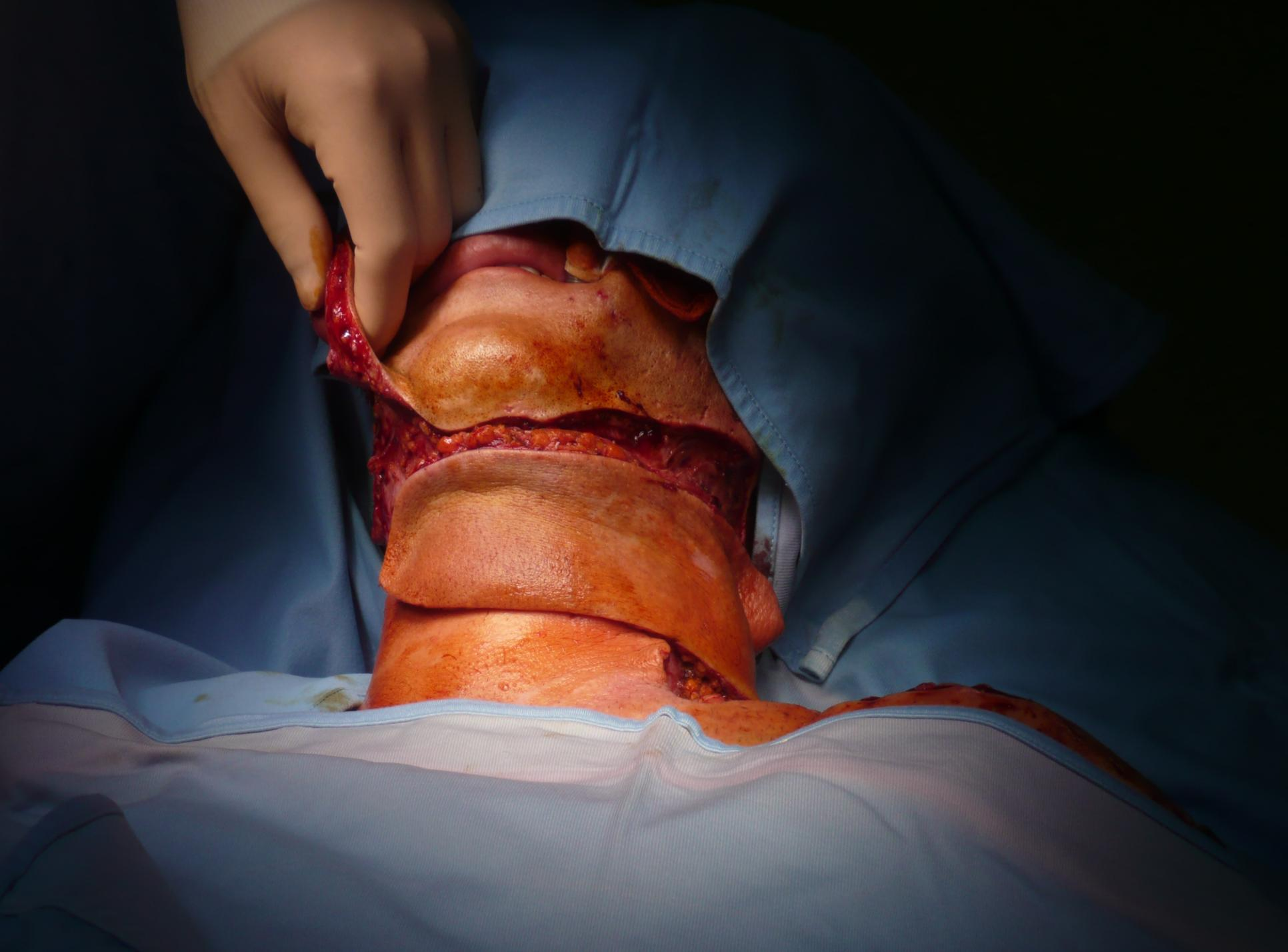

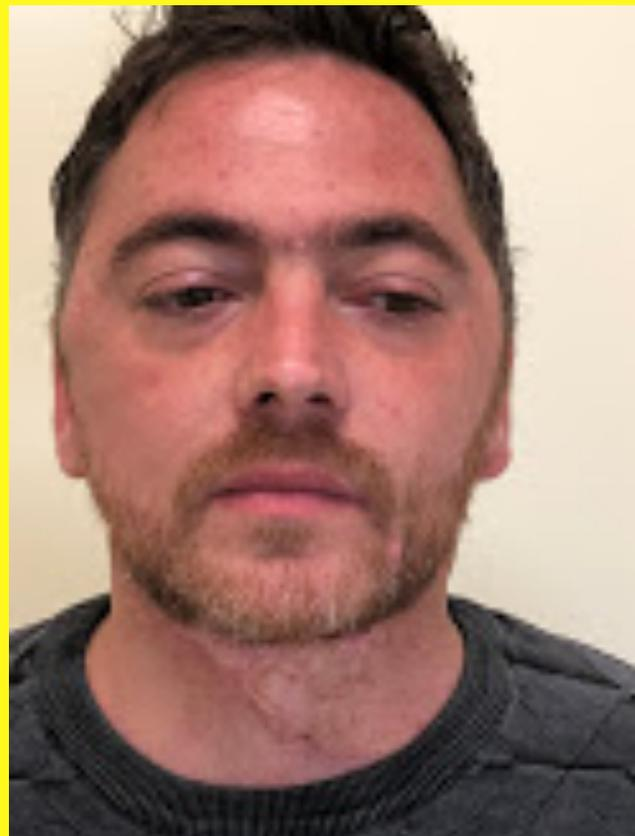

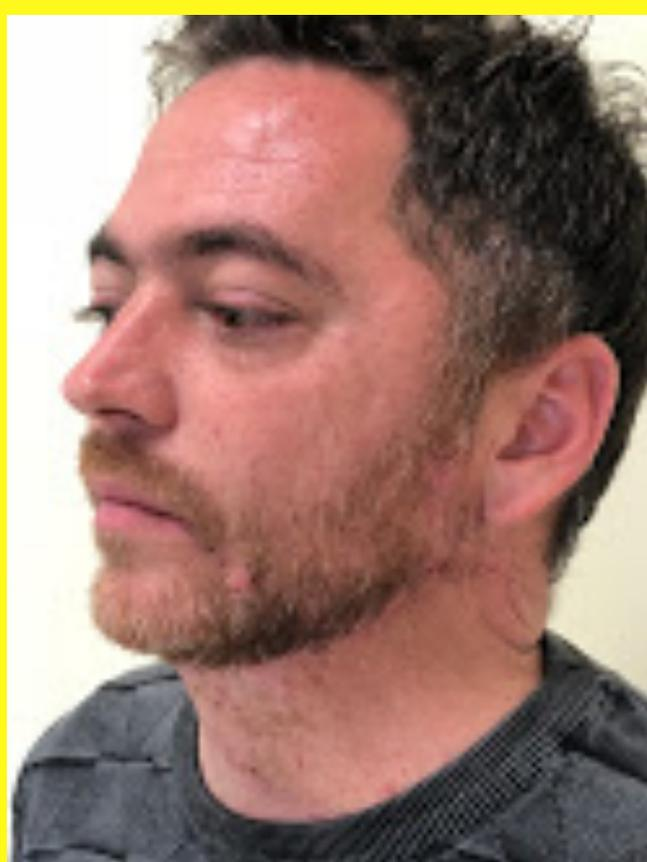

Biennio 2015-2017

32 interventi

**1 recidiva minima
1 deiscenza parziale**



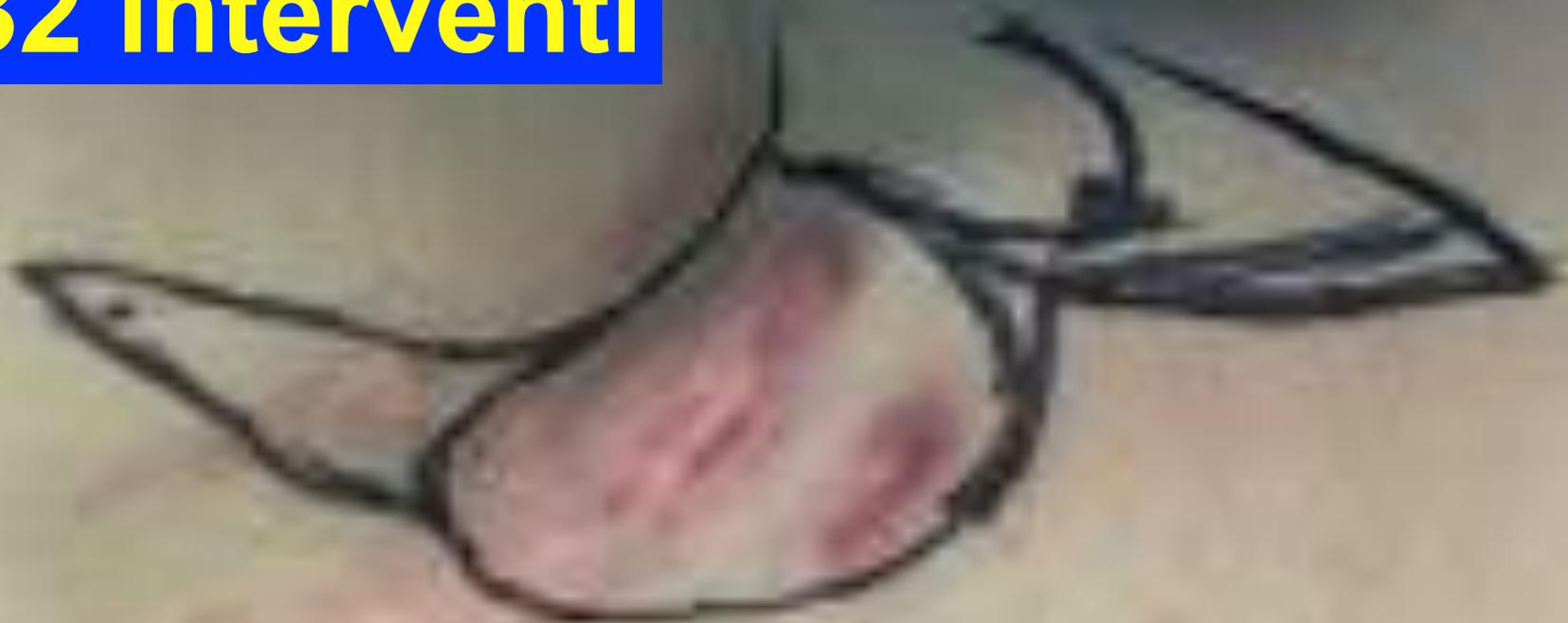

CRITERI DI ESCLUSIONE



- . Pazienti in situazione di acuzie della malattia
- . Pazienti con malattie sistemiche importanti
- . Dimensioni del difetto

nip tuck

a disturbingly perfect new drama

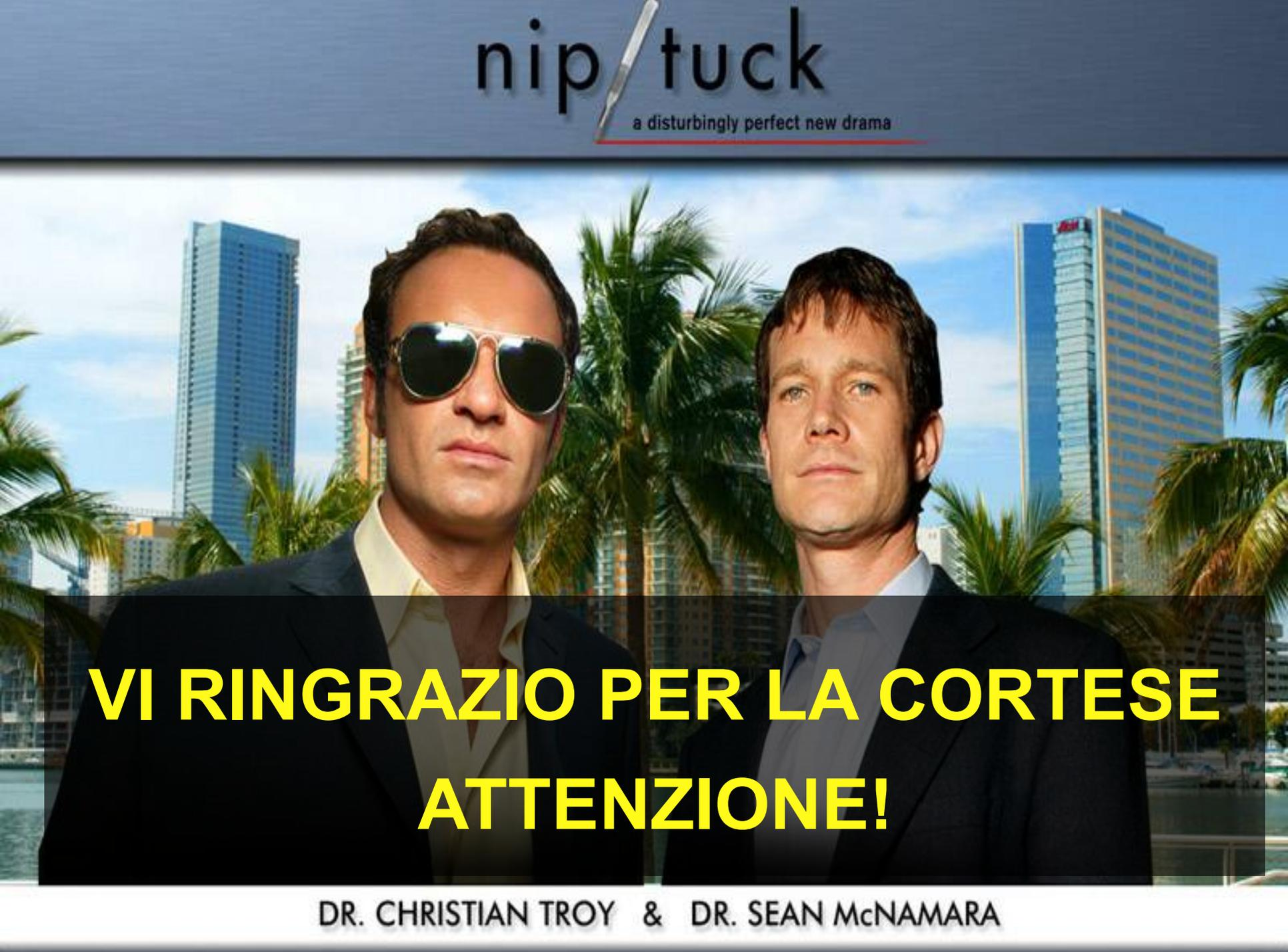

A promotional image for the TV show Nip/Tuck. It features two men, Dr. Christian Troy and Dr. Sean McNamara, standing in front of a city skyline with palm trees. Dr. Troy is on the left, wearing sunglasses and a dark suit. Dr. McNamara is on the right, wearing a dark suit and a light blue shirt. The background shows a city with tall buildings and palm trees under a blue sky.

**VI RINGRAZIO PER LA CORTESE
ATTENZIONE!**

DR. CHRISTIAN TROY & DR. SEAN McNAMARA